



Caso cedido pelo Prof. Dr. Artênio Garbin

Especialista em Ortodontia e Ortopedia Facial

- Mestre em Ortodontia e Ortopedia Facial - UNICAMP
- Doutor em Ortodontia e Ortopedia Facial - UNICAMP
- Professor convidado do curso de Especialização em Ortodontia e Ortopedia Facial da Universidade Cruzeiro do Sul.
- Professor convidado do curso de Atualização em Ortodontia e Ortopedia Facial da ABO - Regional Araçatuba
- Professor convidado do curso de Especialização em Ortodontia e Ortopedia Facial da ABO - Regional Araçatuba
- Professor Adjunto da Faculdade de Odontologia de Araçatuba - UNESP
- Professor de Ortodontia do Programa de Pós-graduação em Odontologia Preventiva e Social -FOA UNESP
- Coordenador da Pós-graduação de Odontologia Preventiva e Social - UNESP
- Presidente da ABO - Regional Araçatuba

Classe I bi-protruso tratado com
exodontia de pré-molares







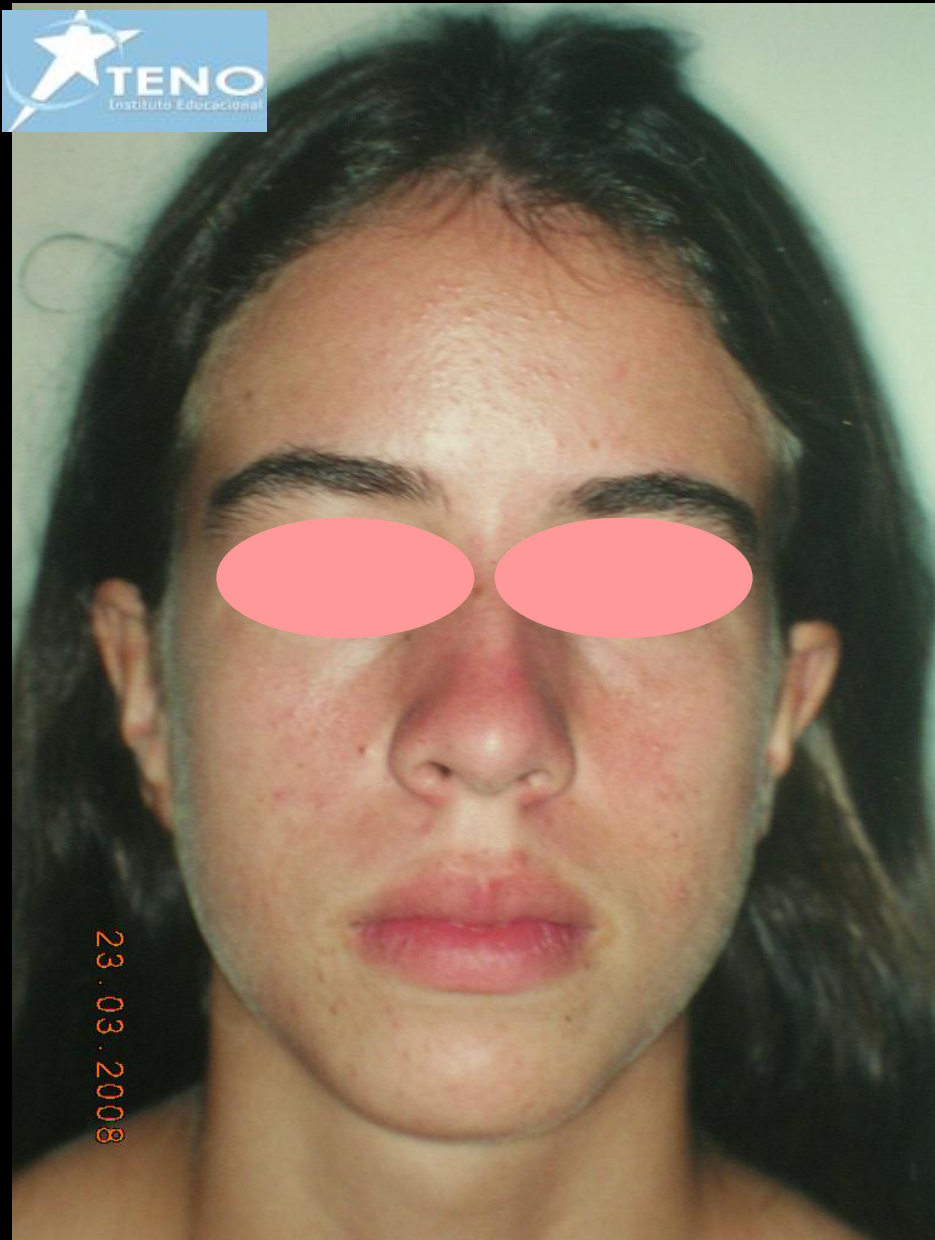

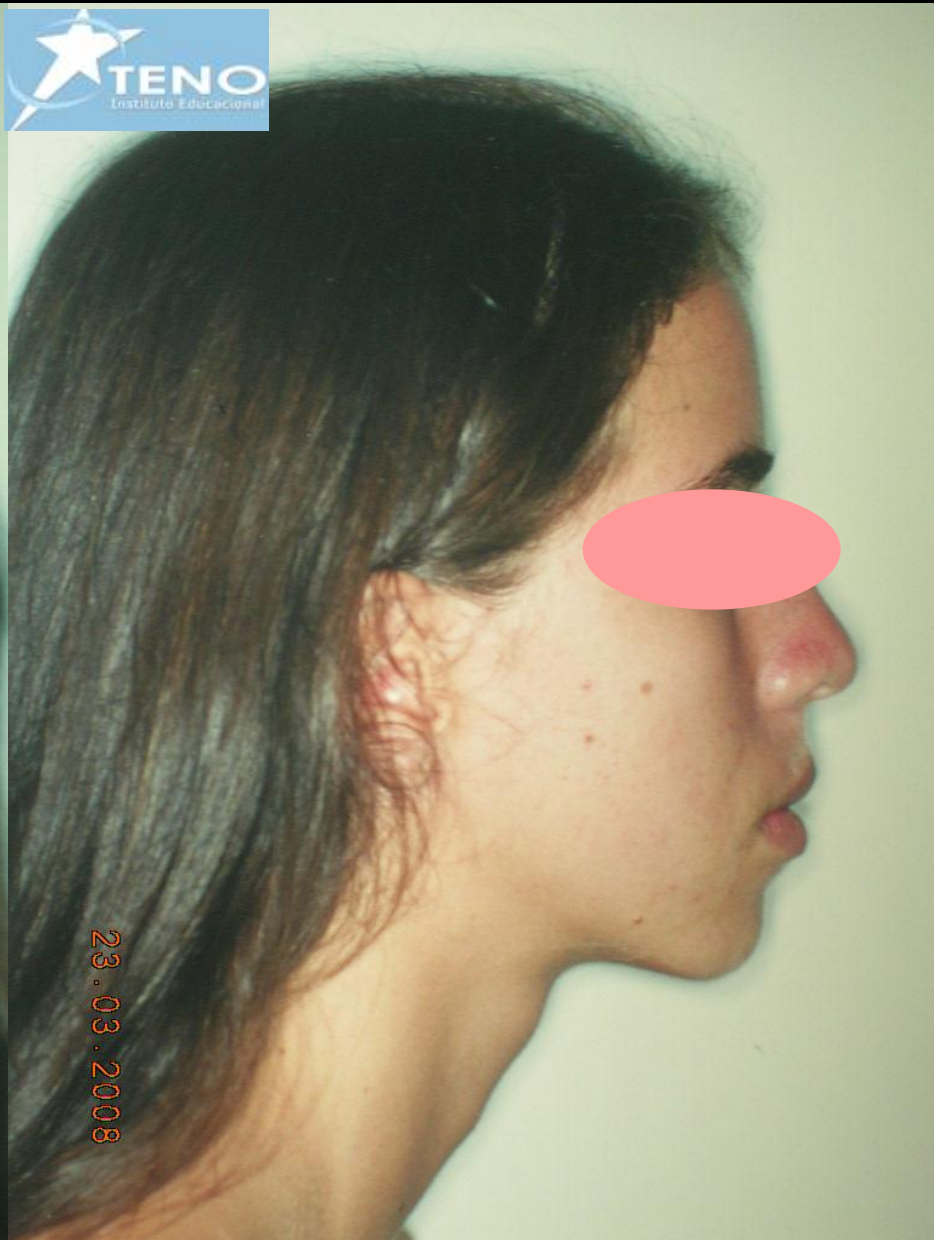

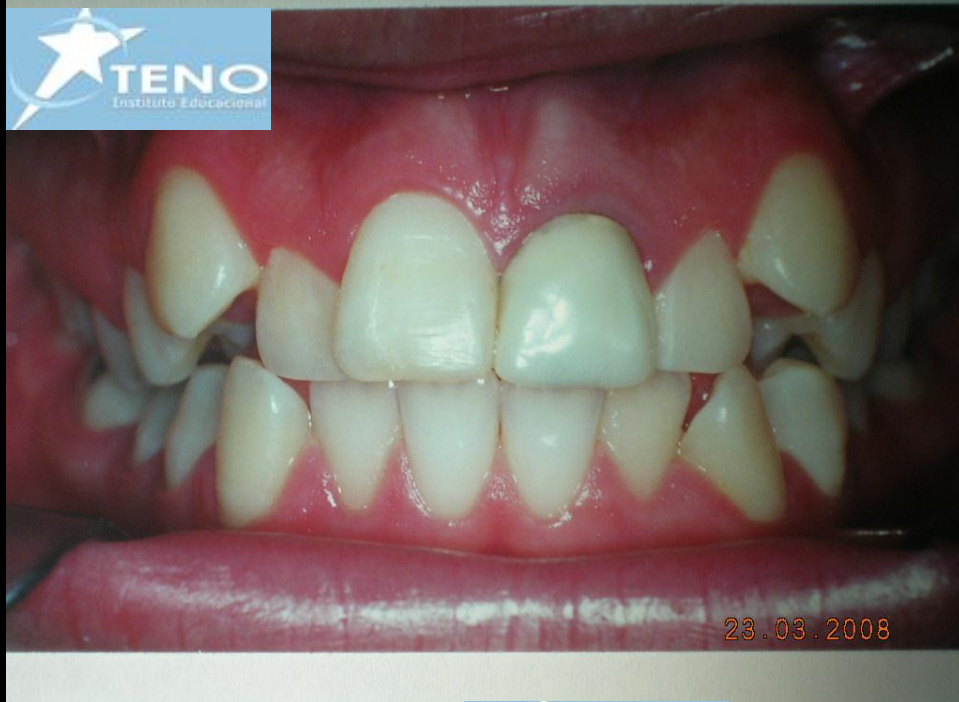

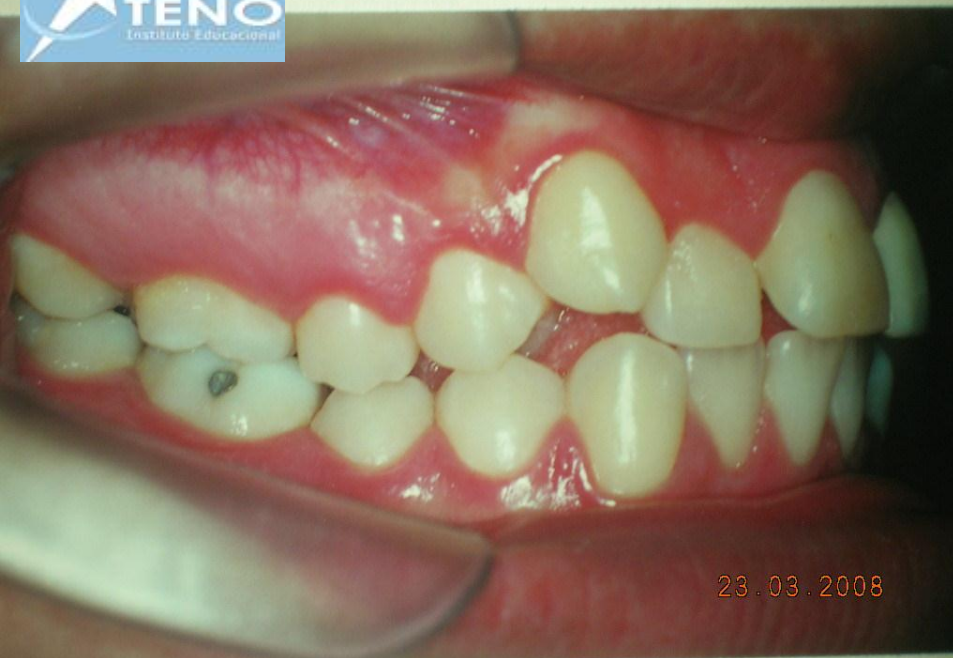

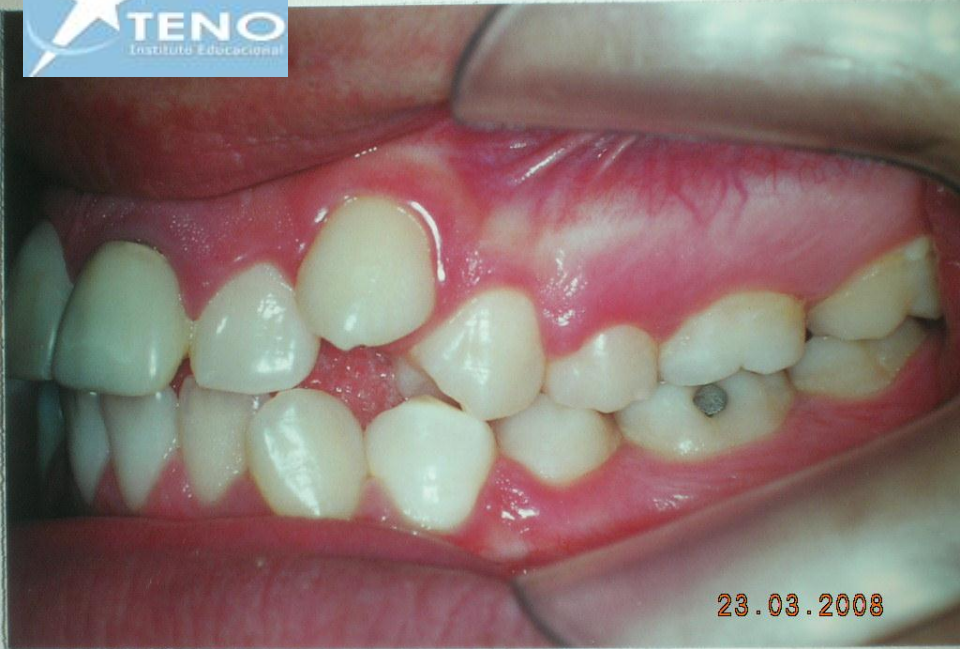

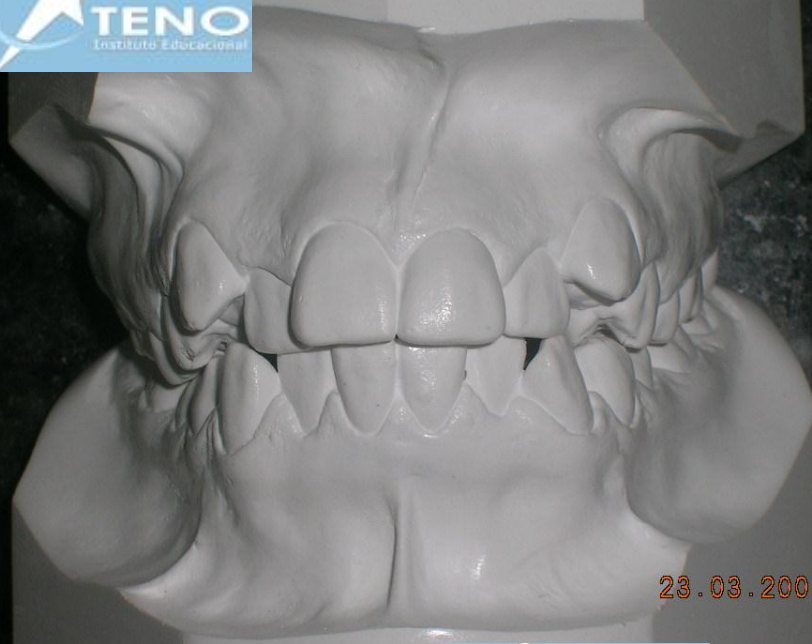

23.03.2008



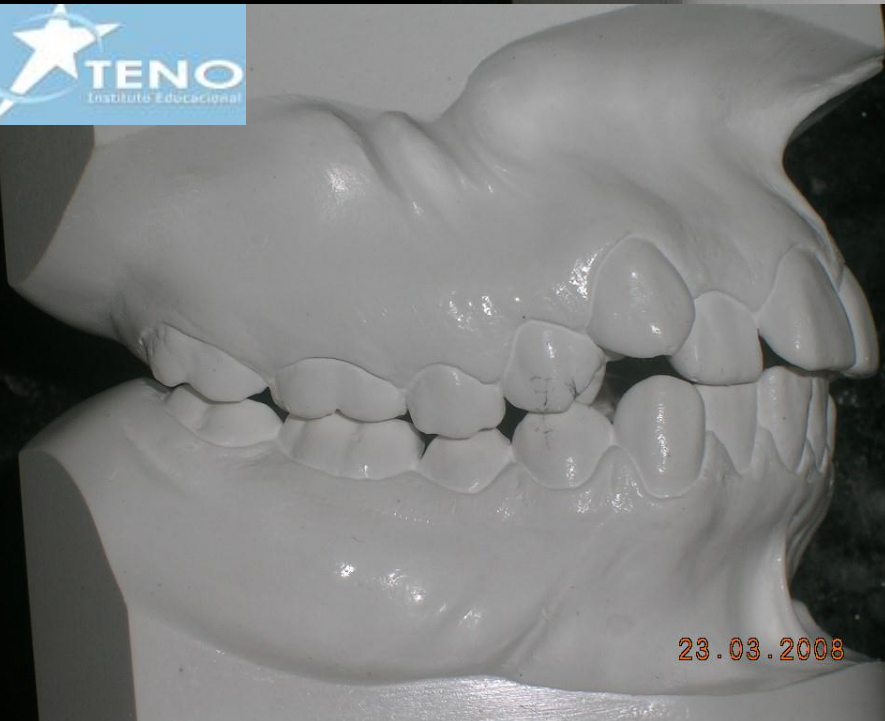

23.03.2008



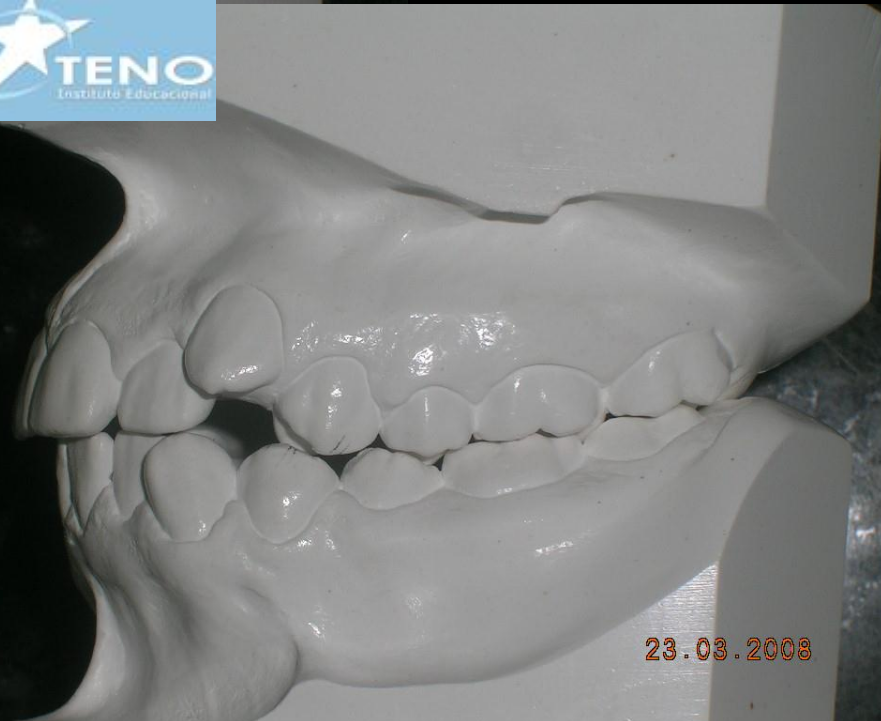

23.03.2008



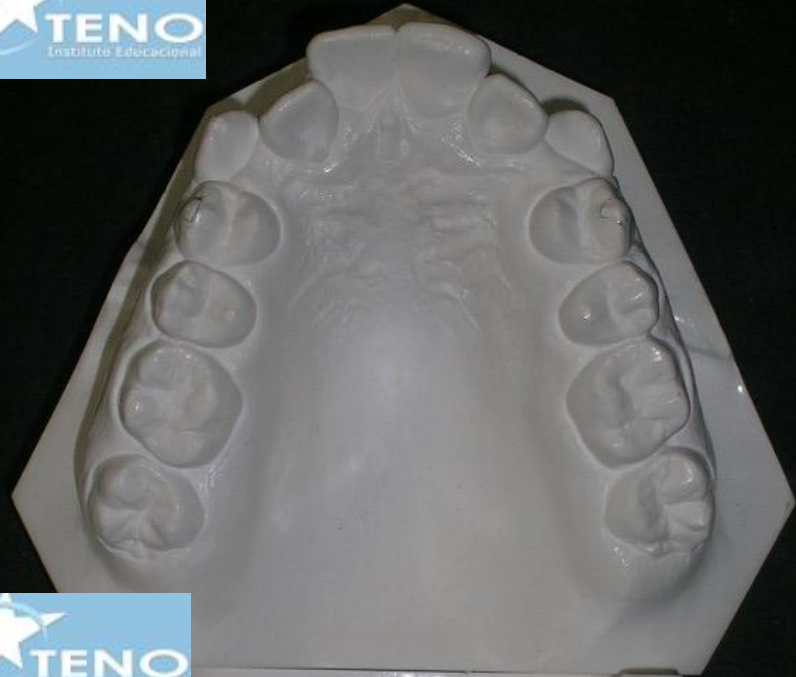

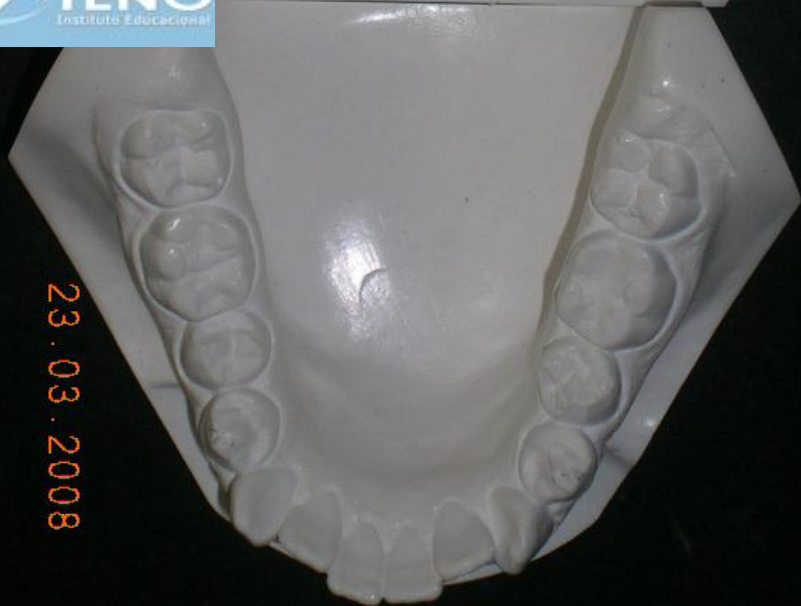

23.03.2008



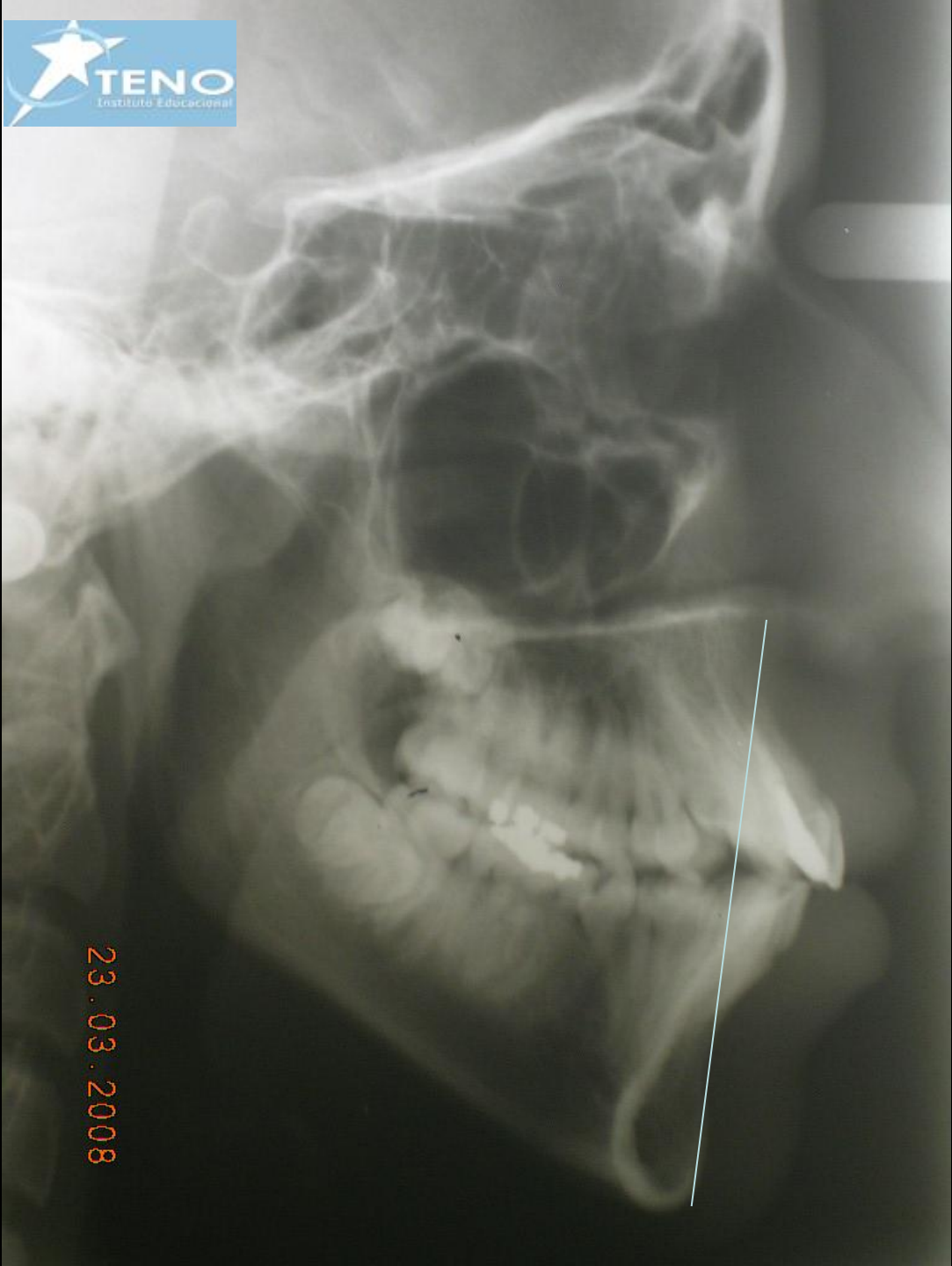

23.03.2008



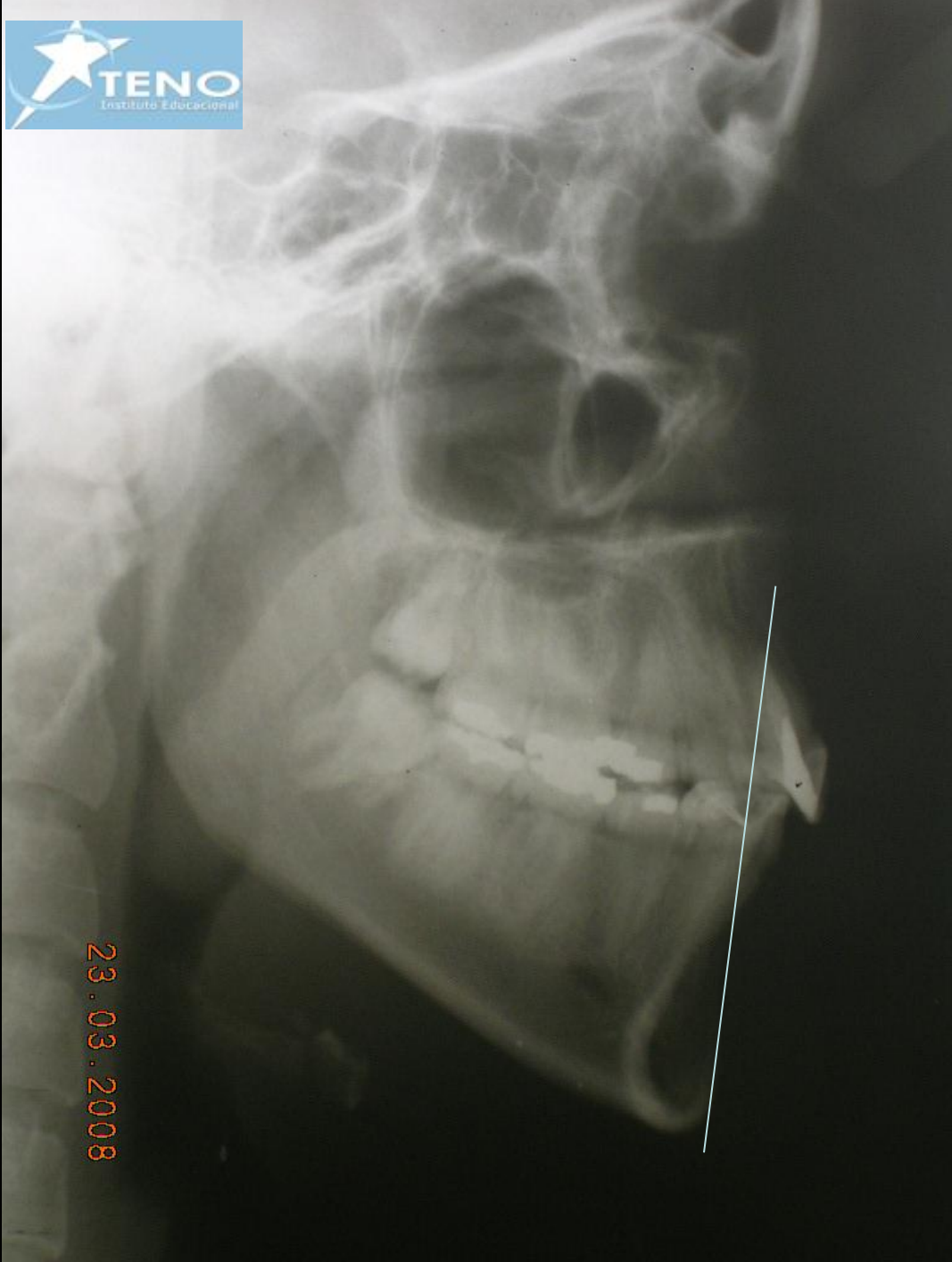

23.03.2008



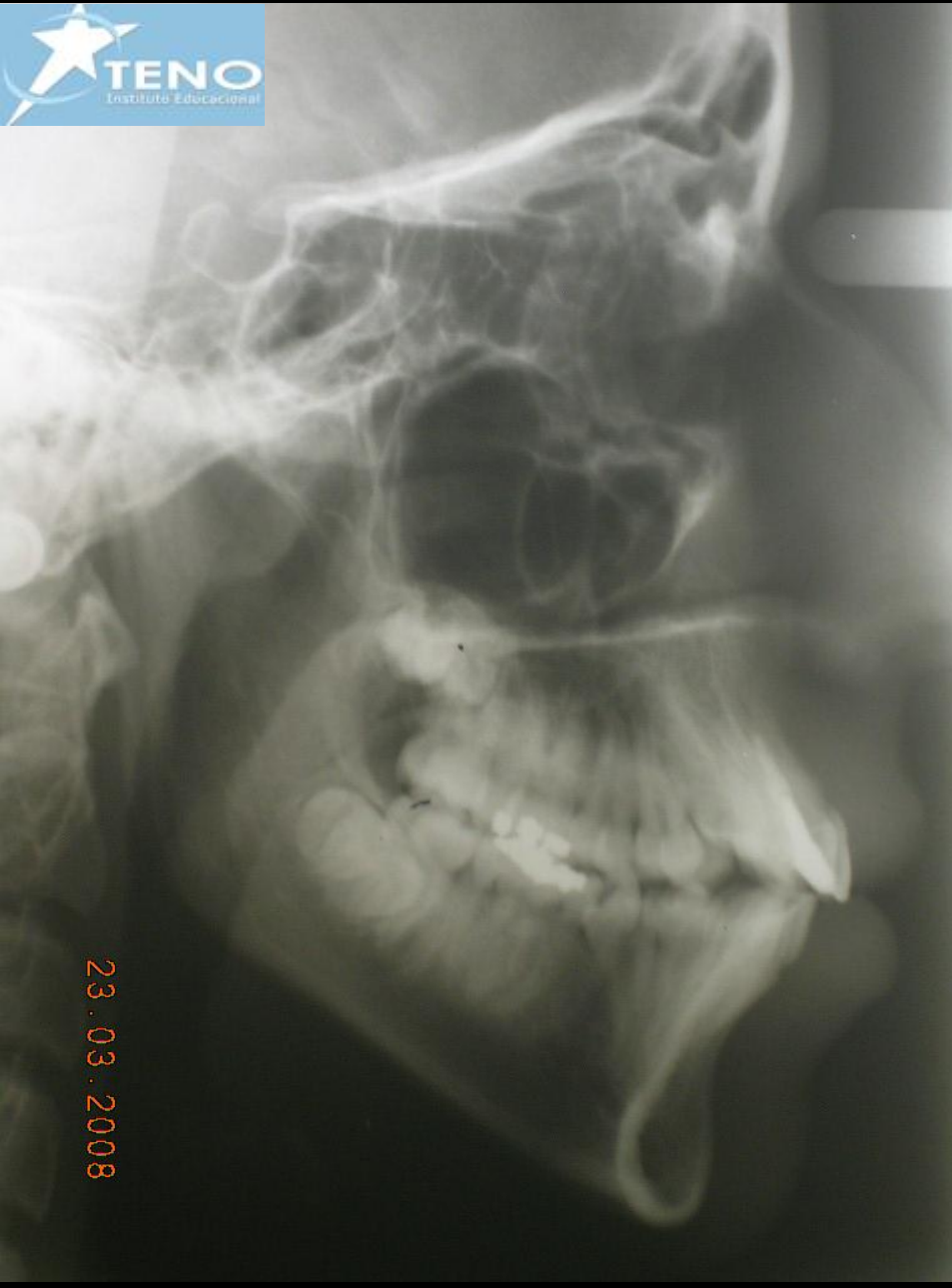

23.03.2008



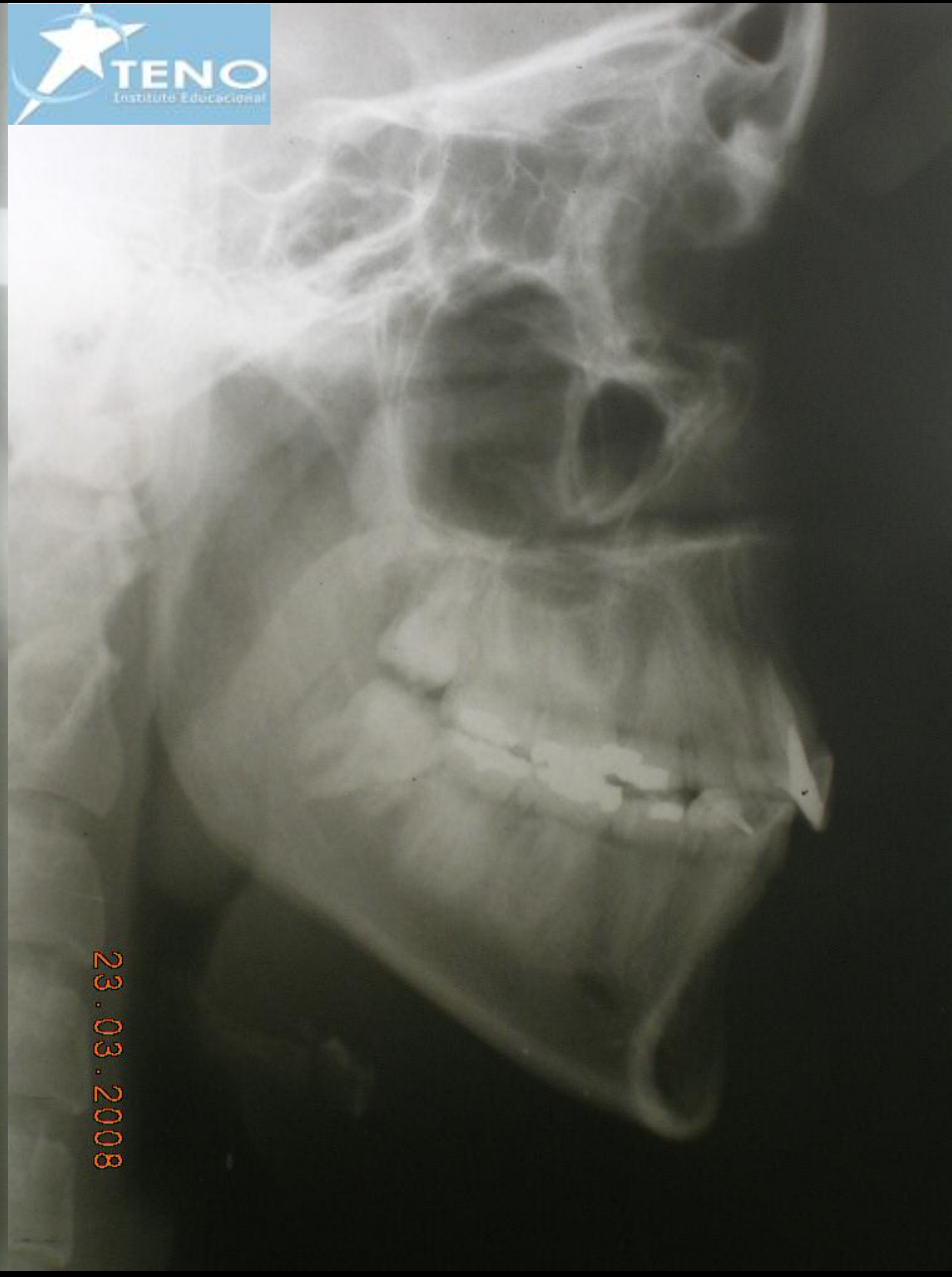

23.03.2008



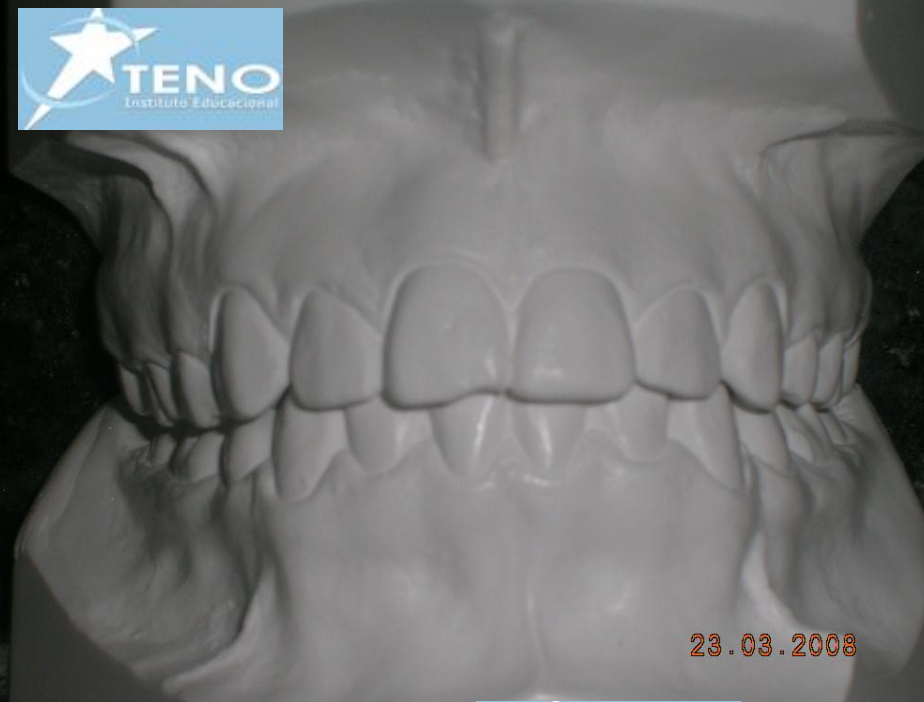

23.03.2008



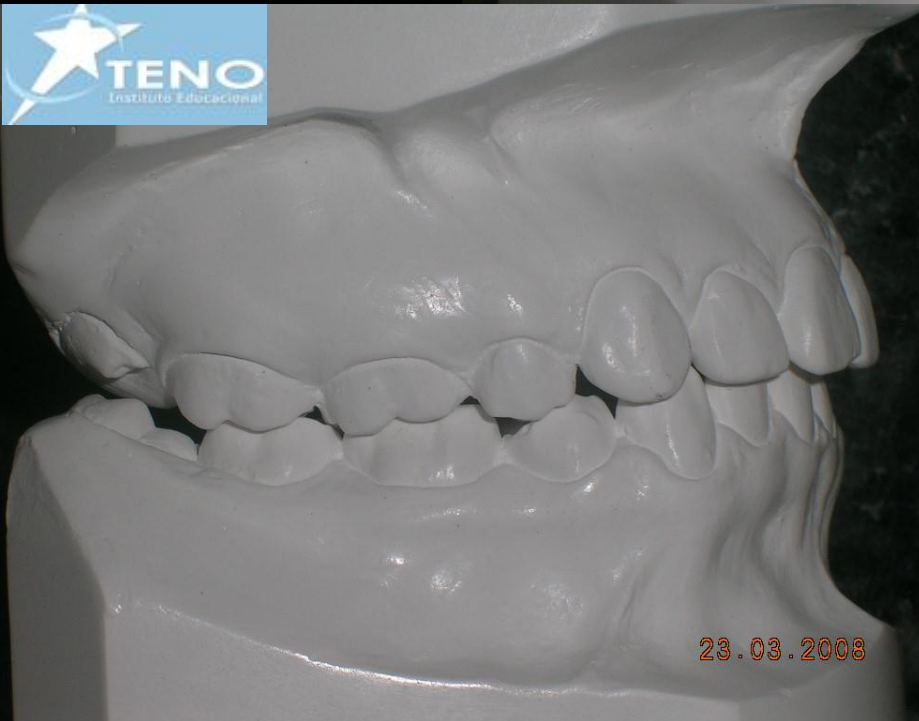

23.03.2008



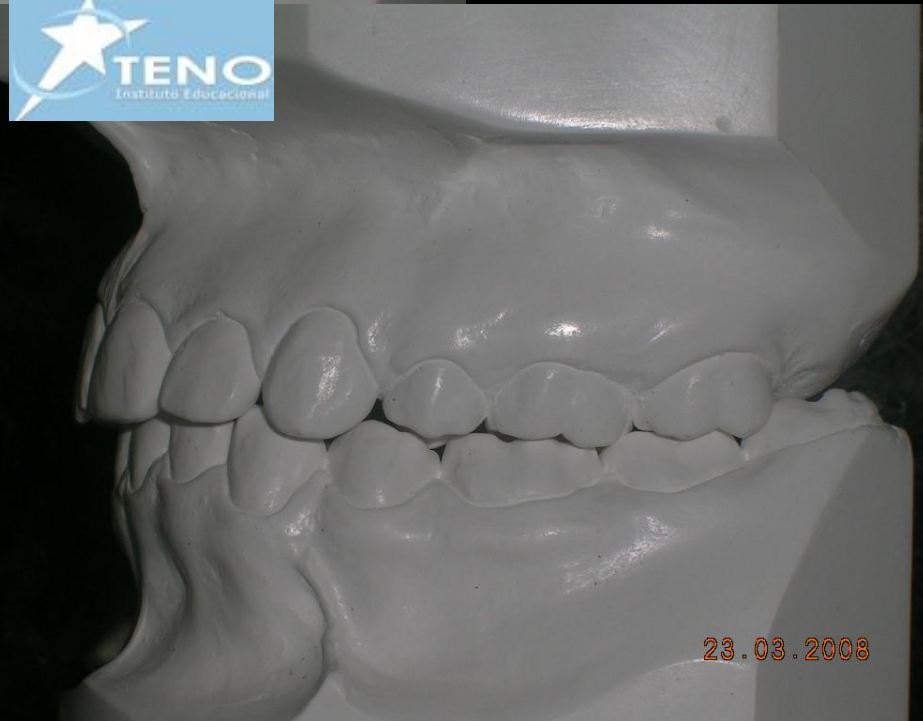

23.03.2008



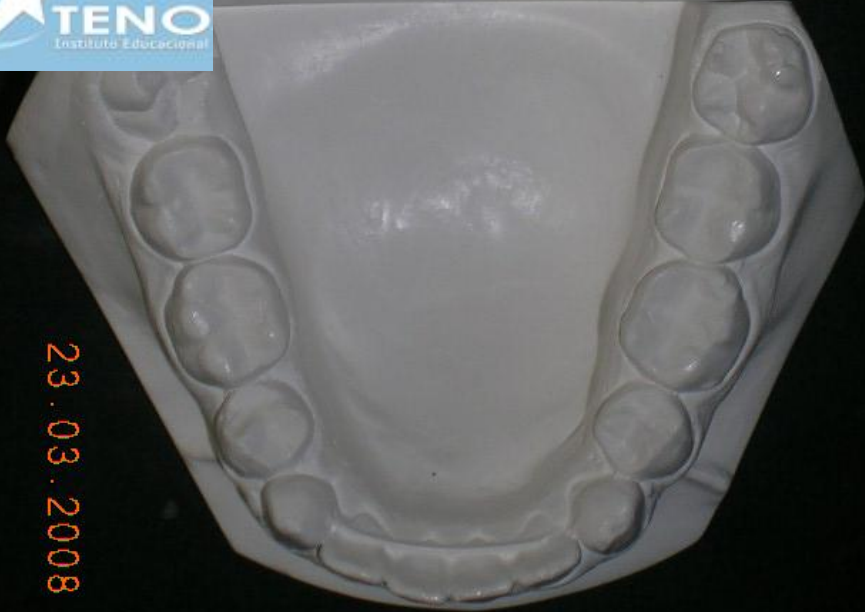

23.03.2008



















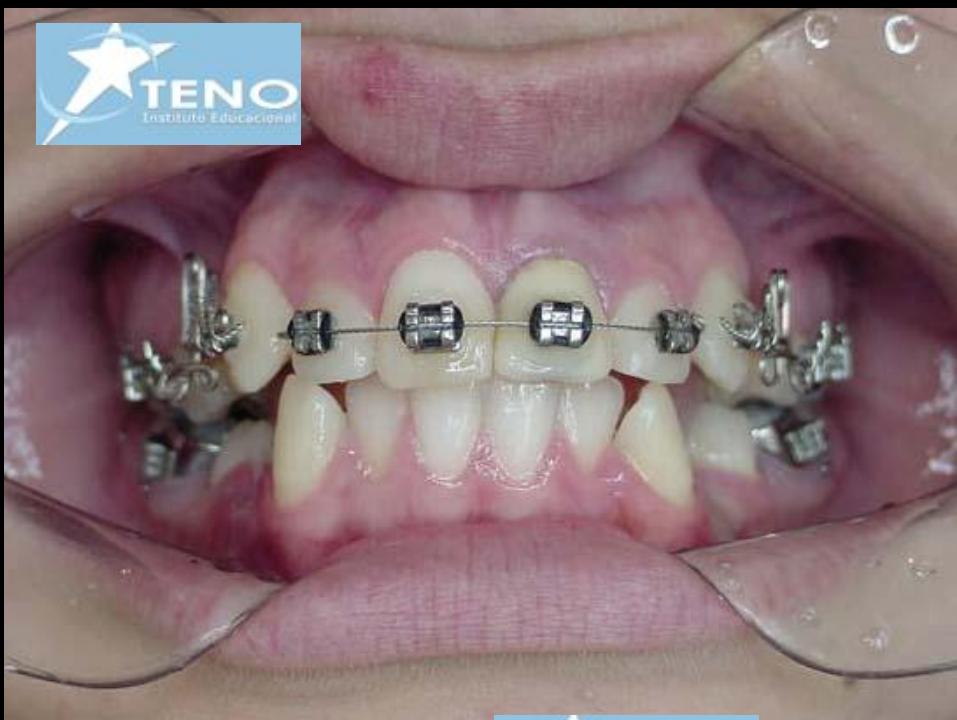

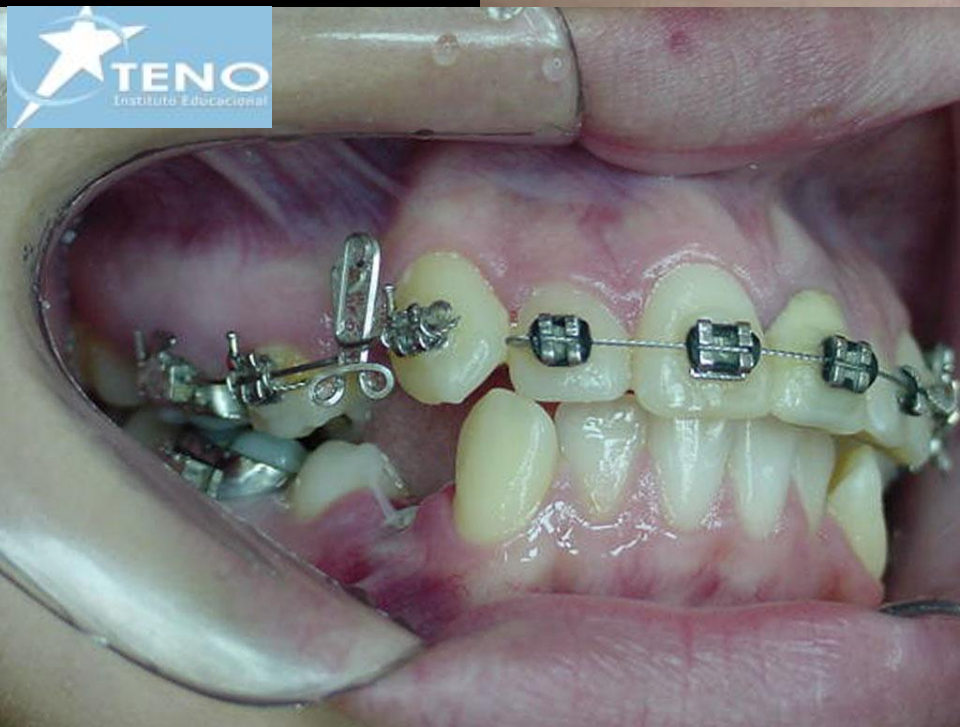

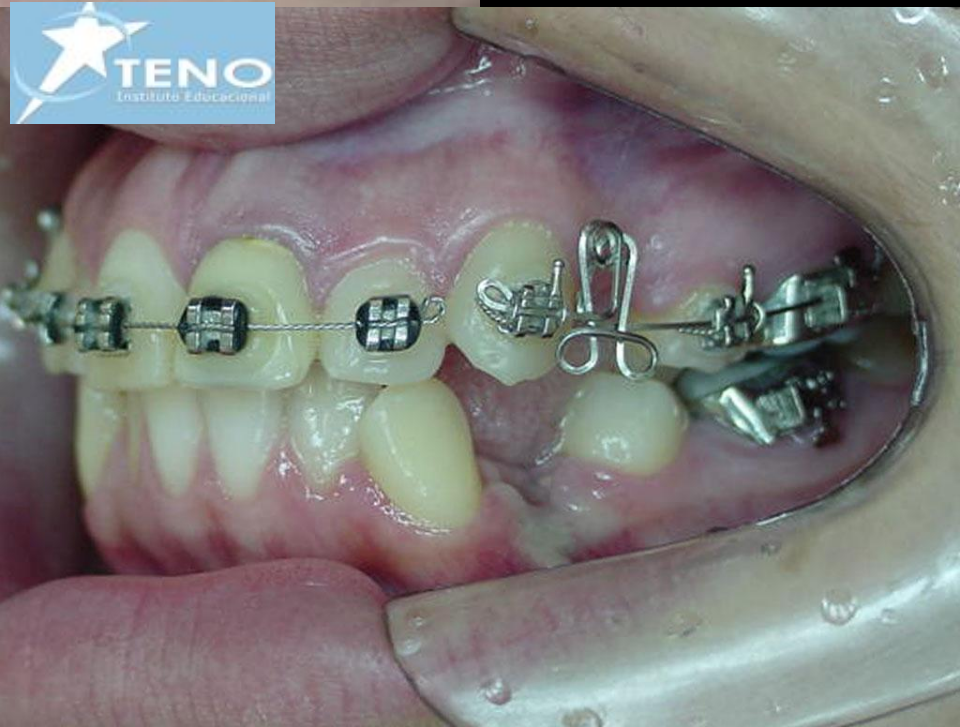

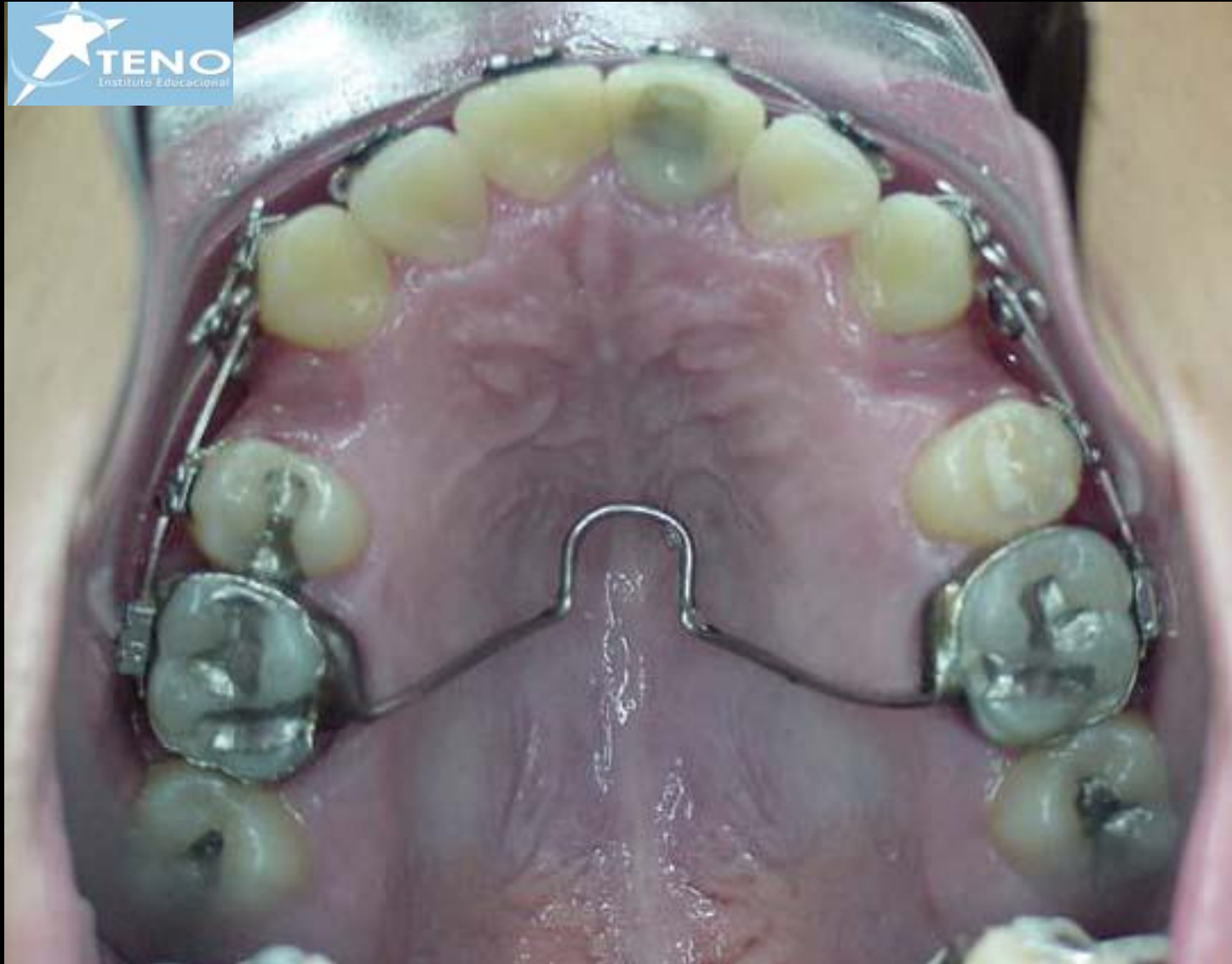

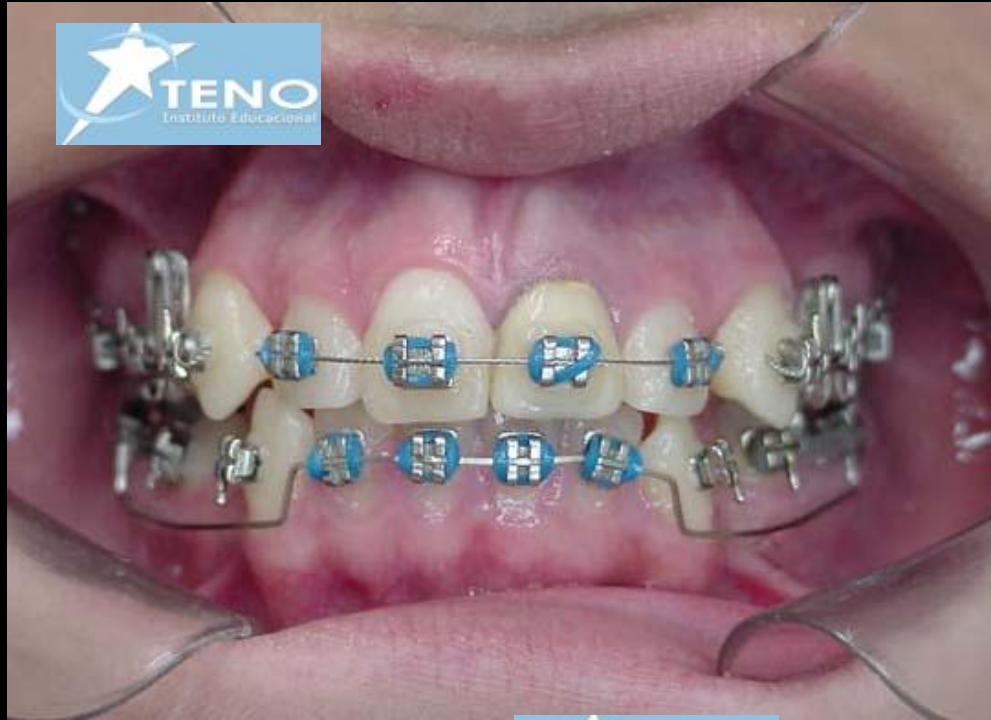

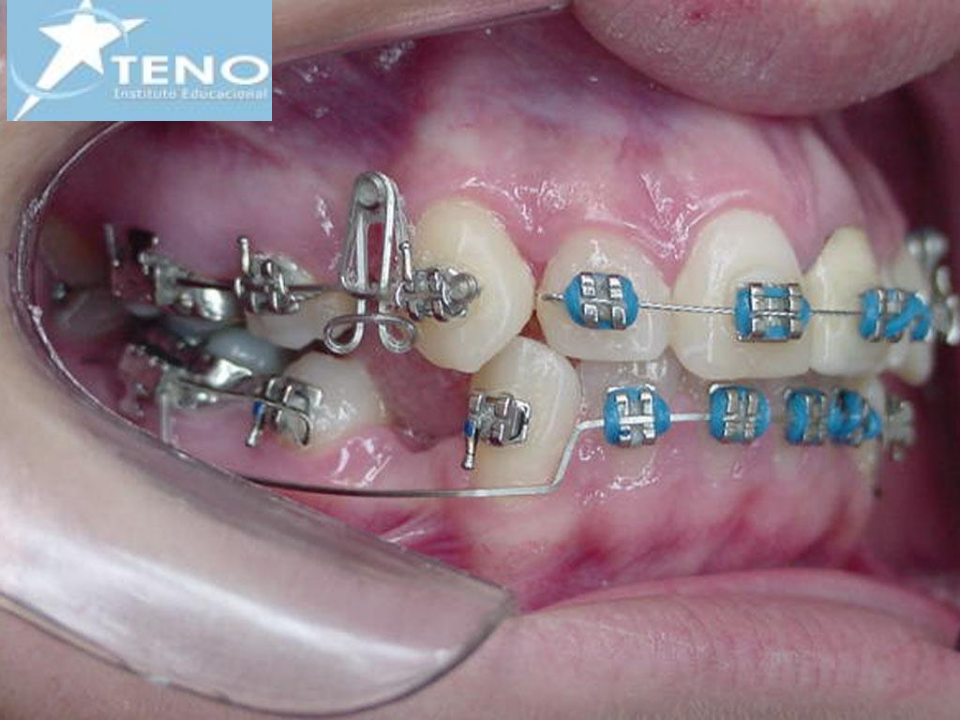

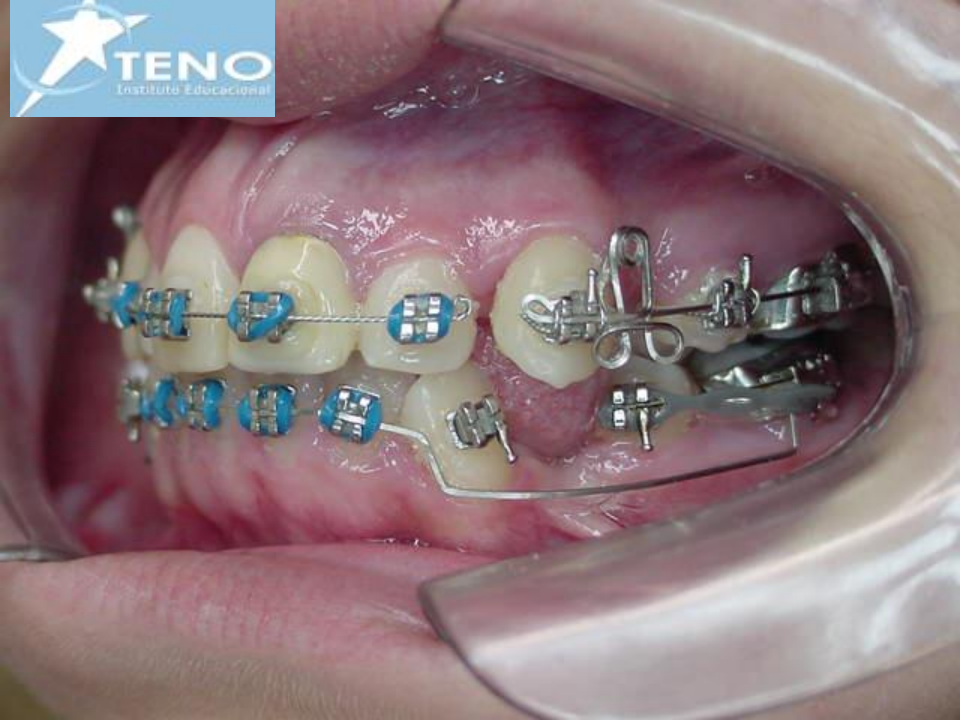

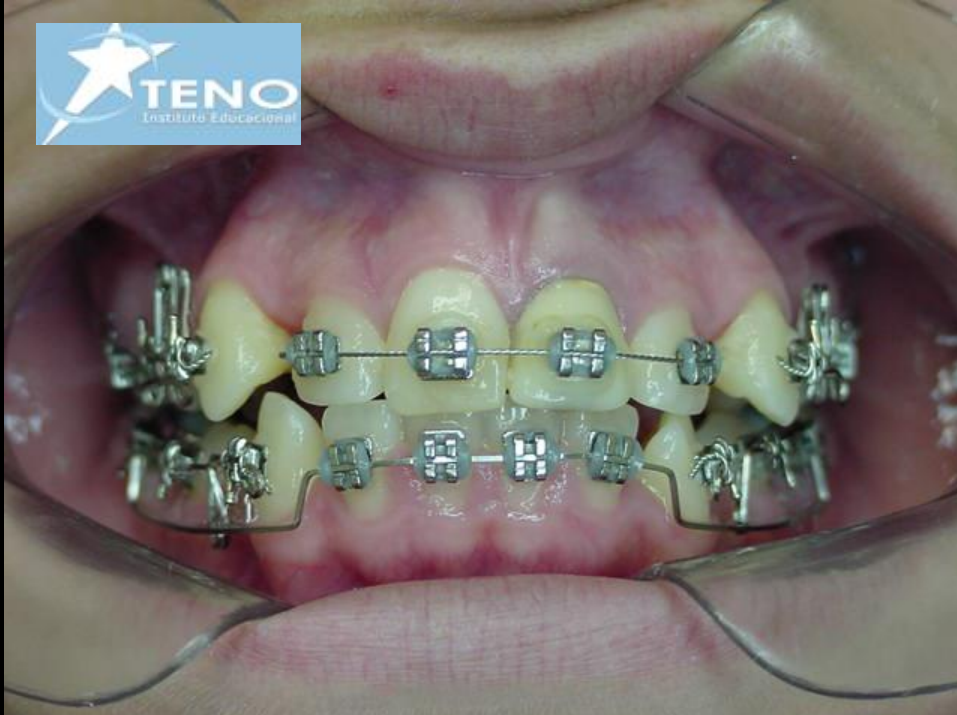

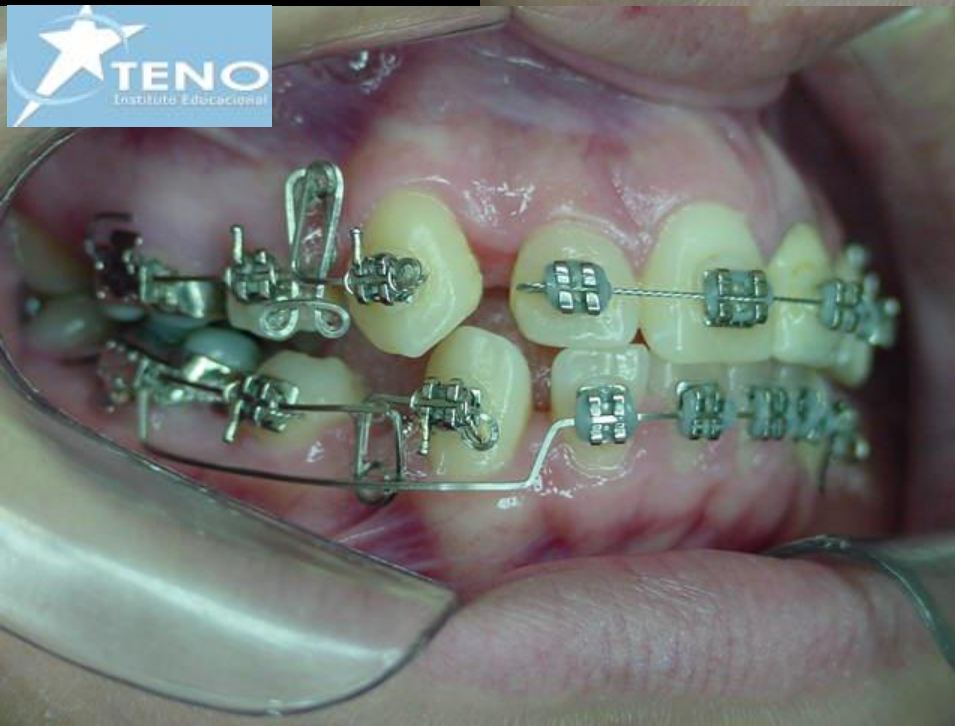

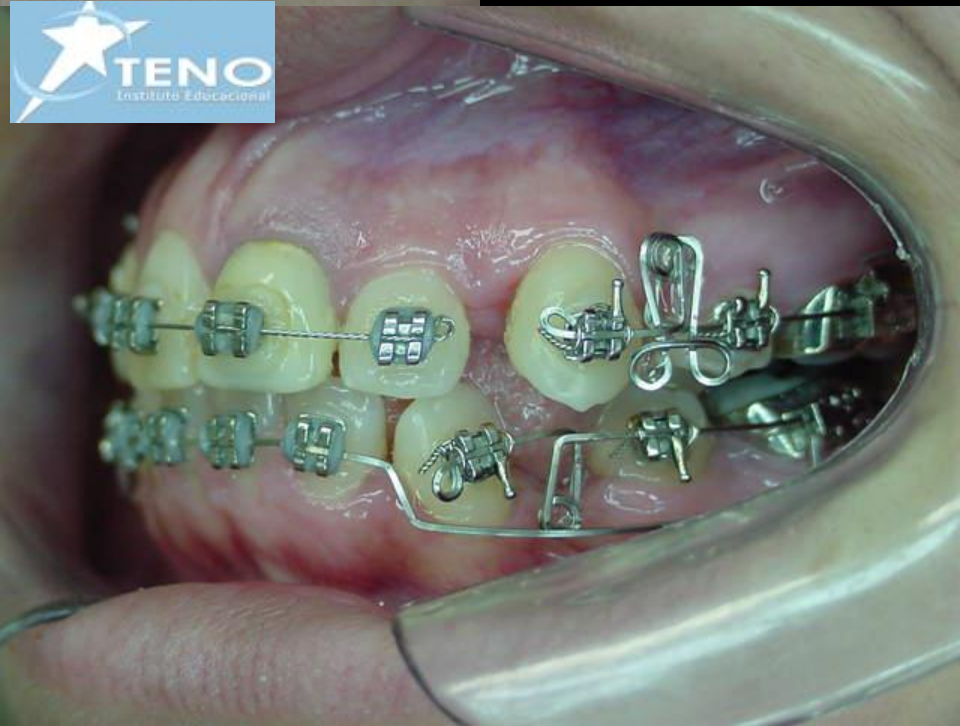

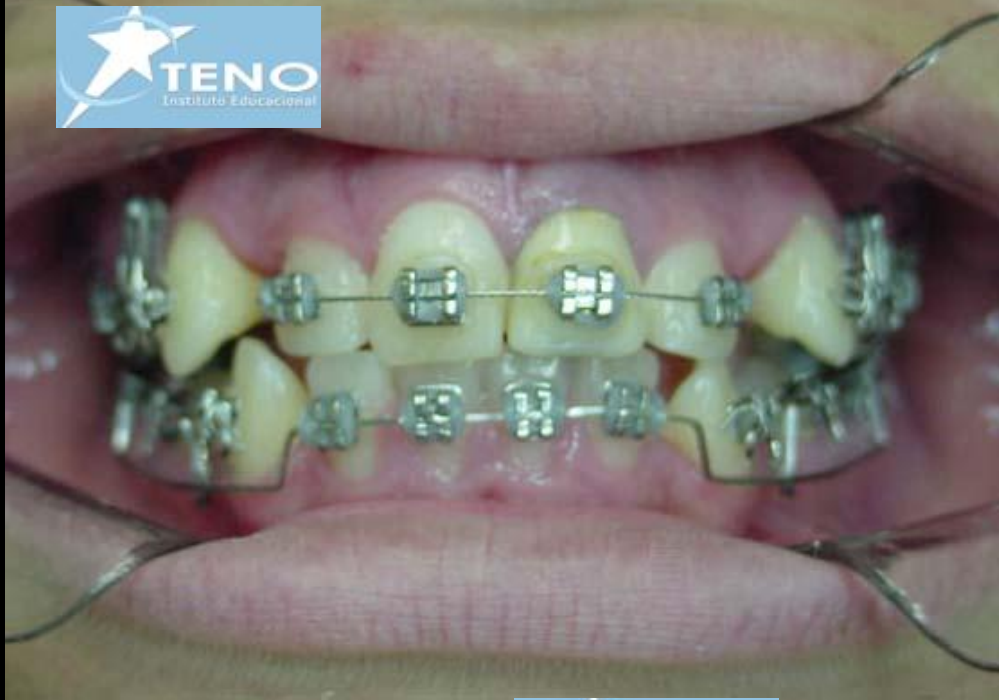

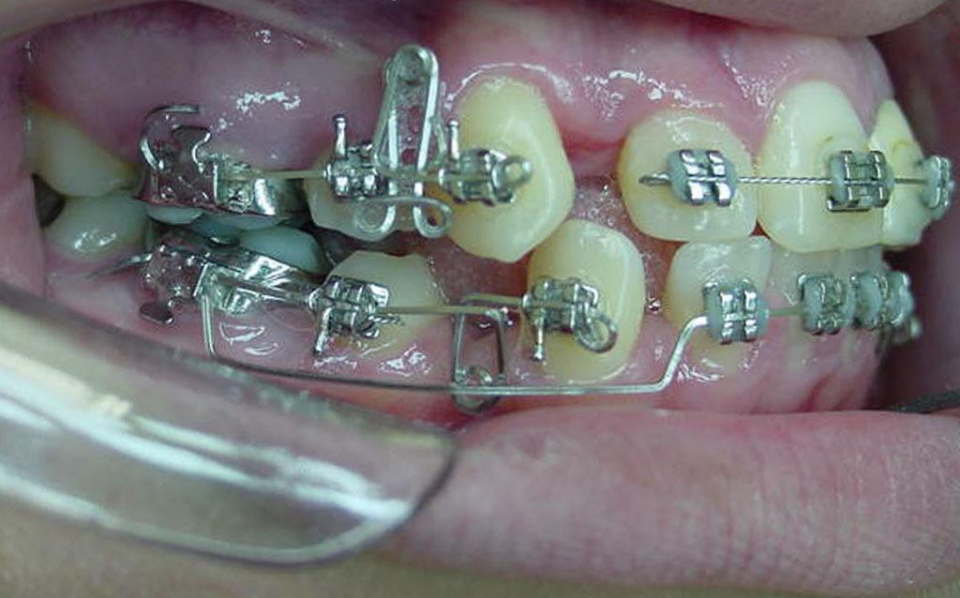

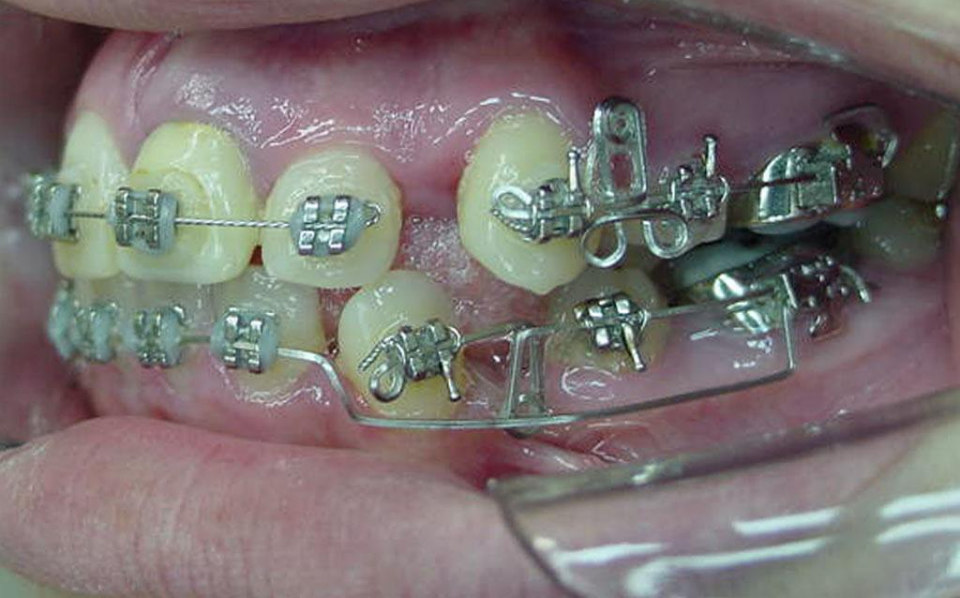

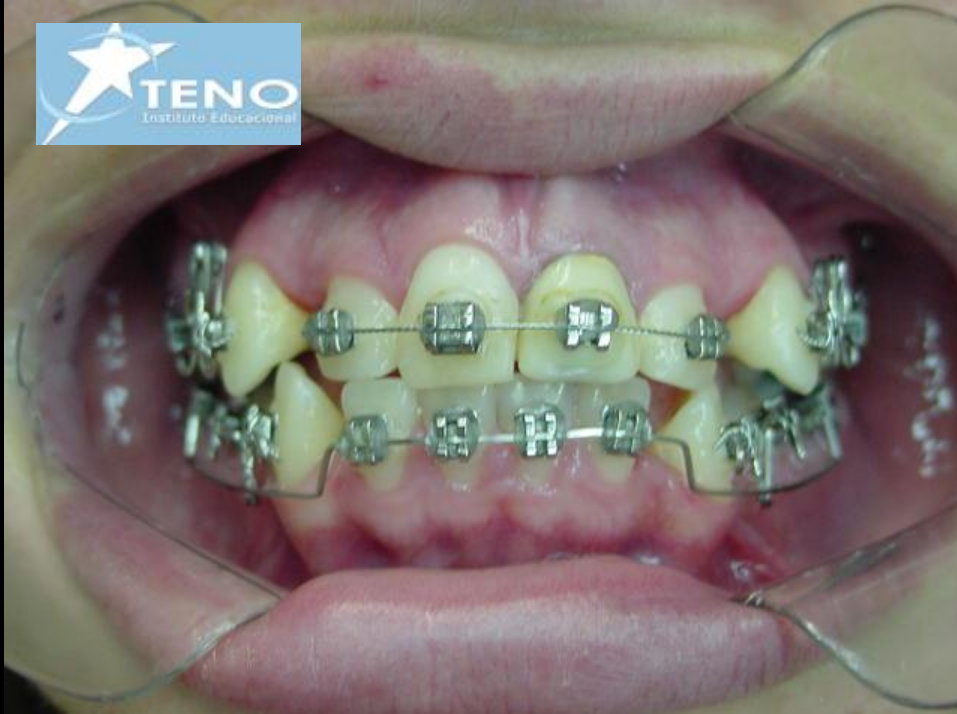

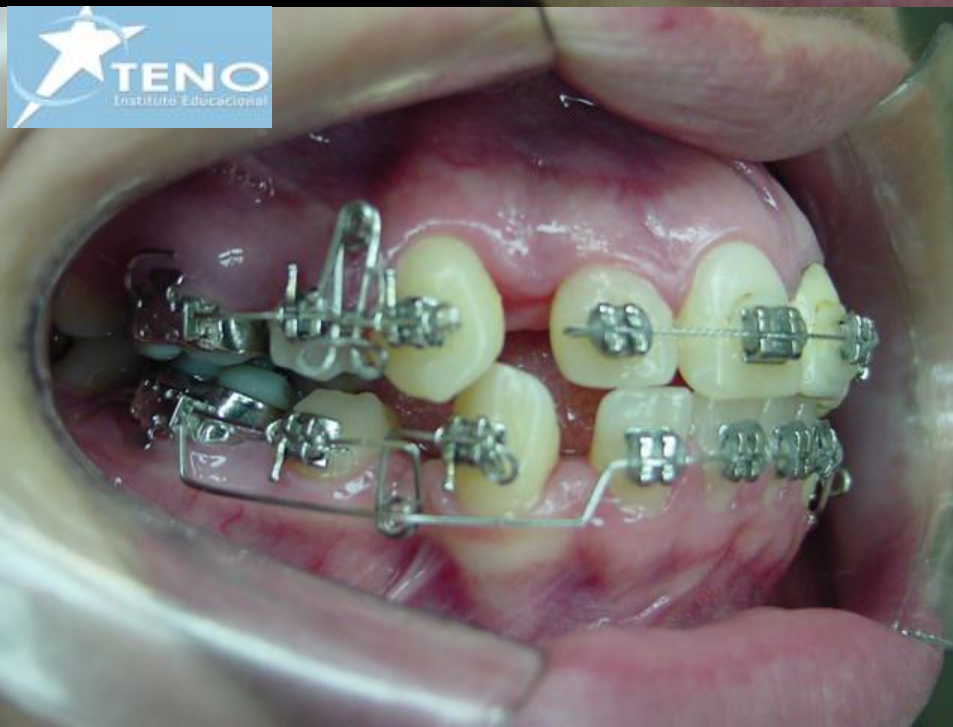

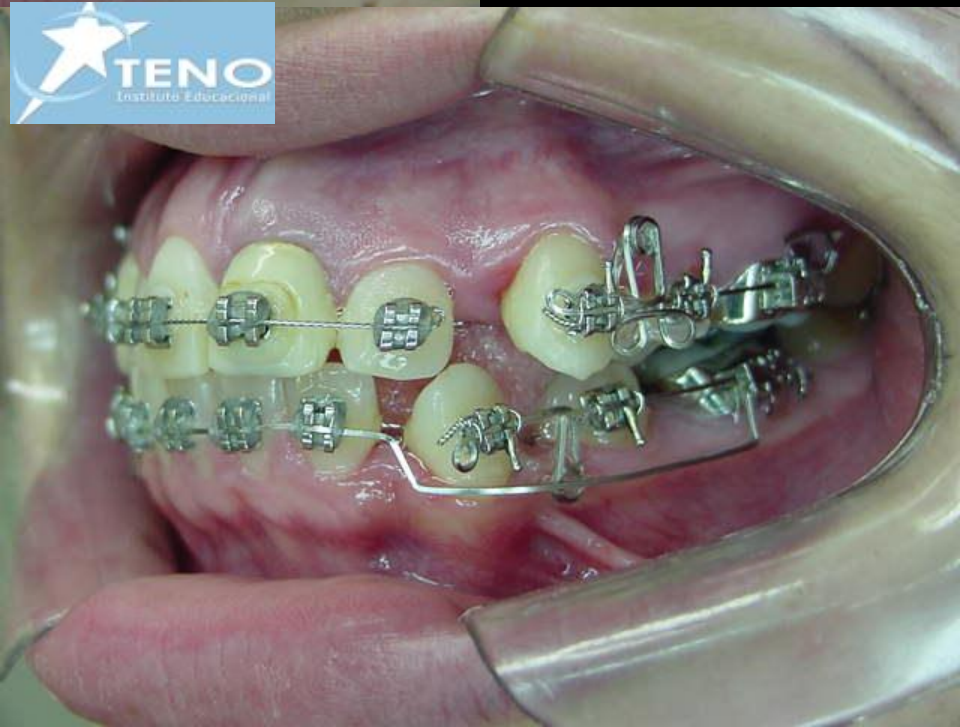

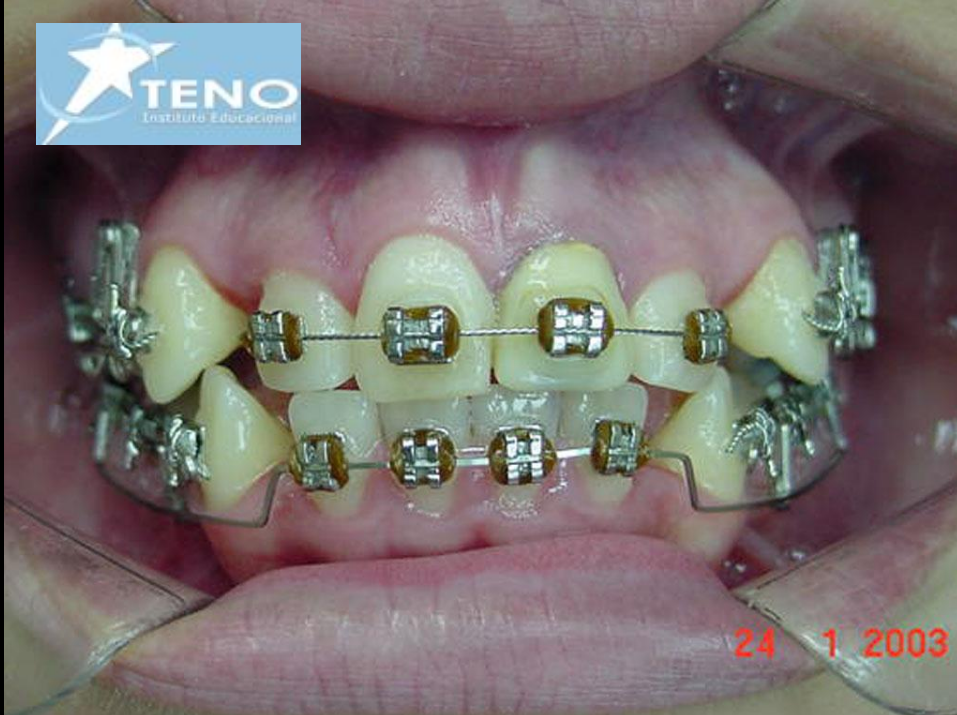

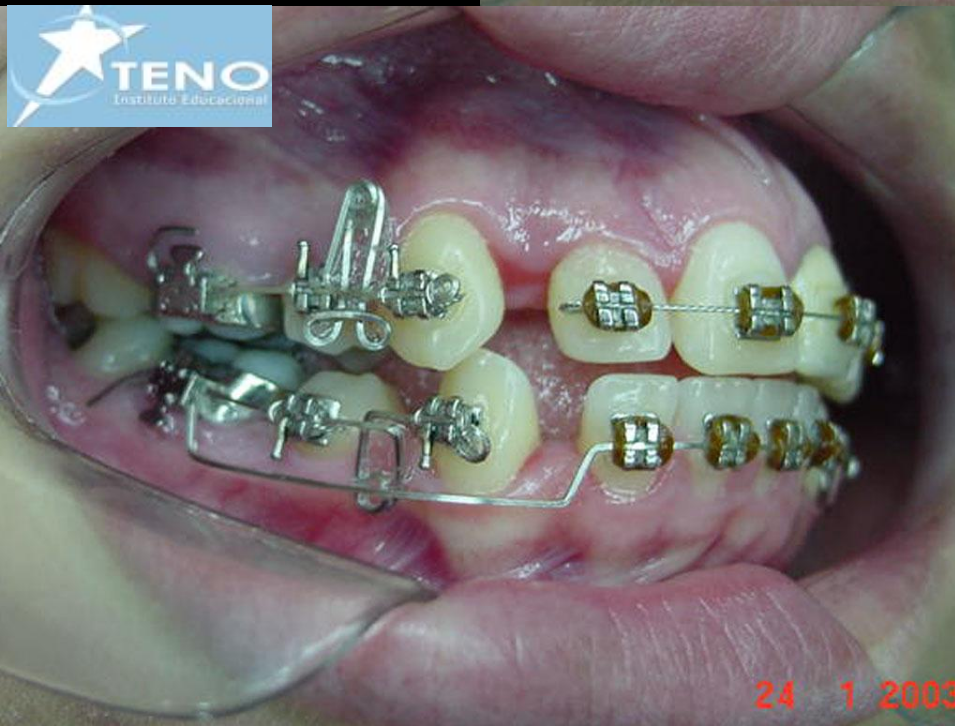

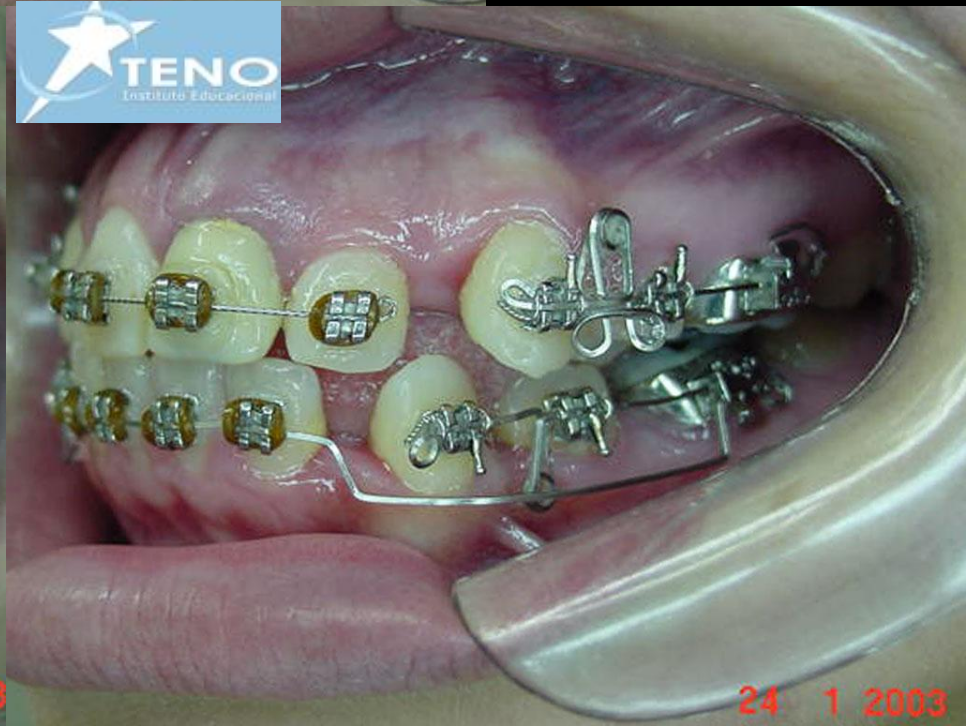

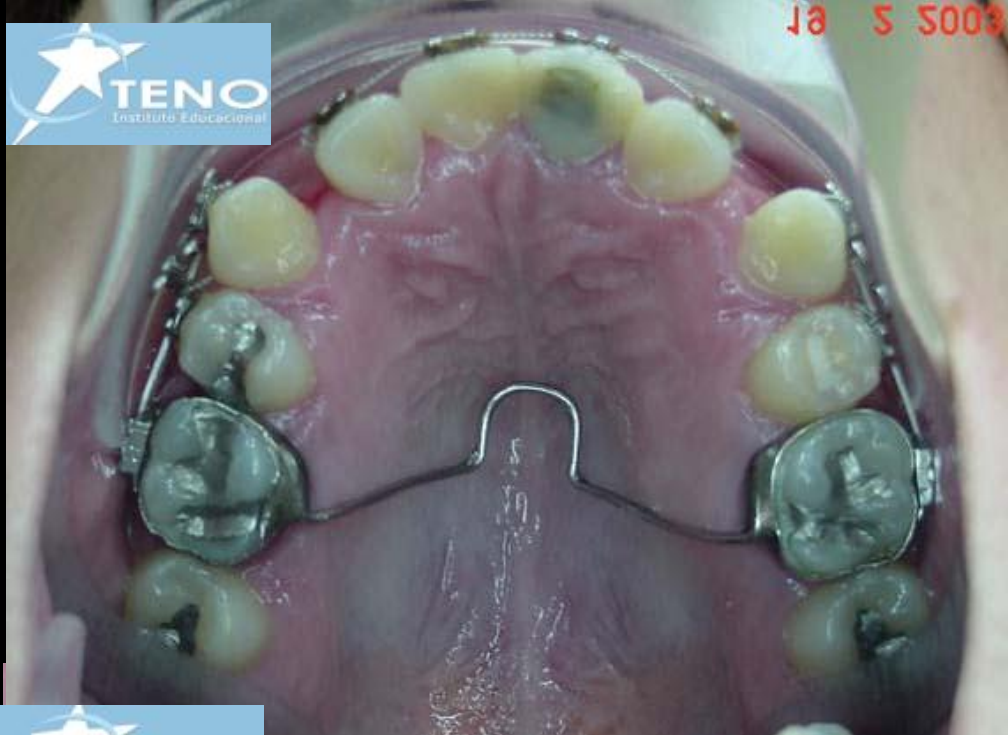

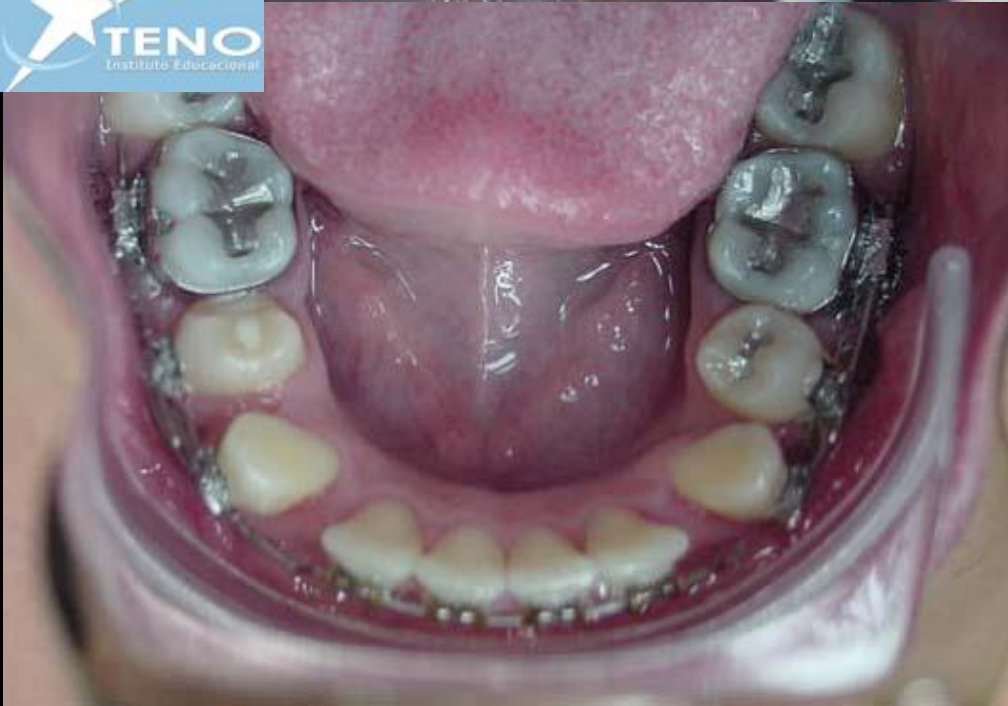

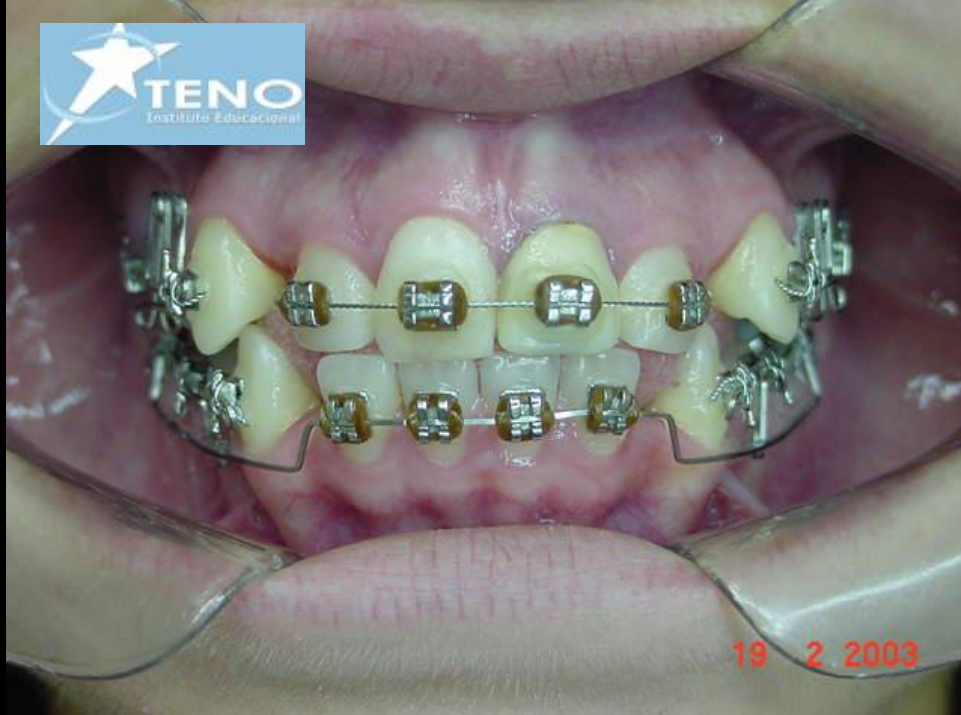

19 2 2003



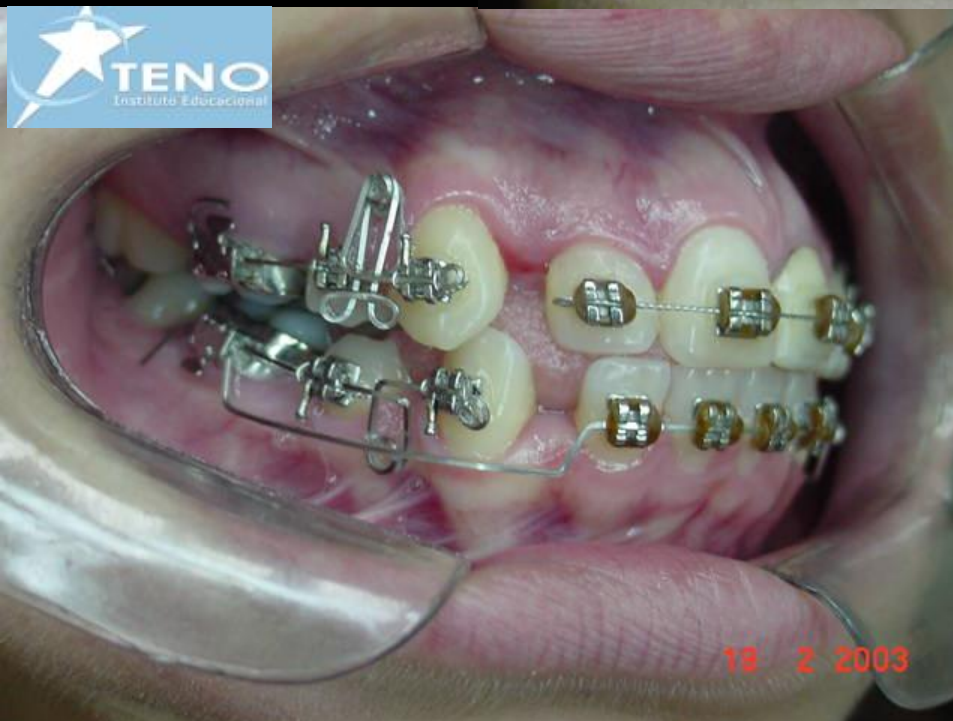

19 2 2003



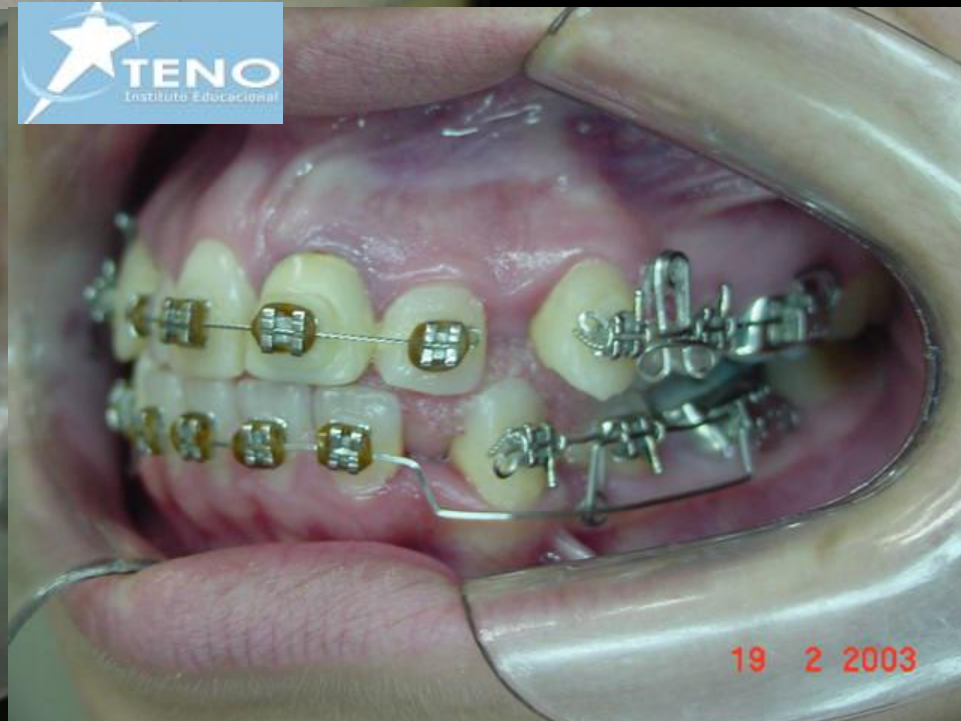

19 2 2003



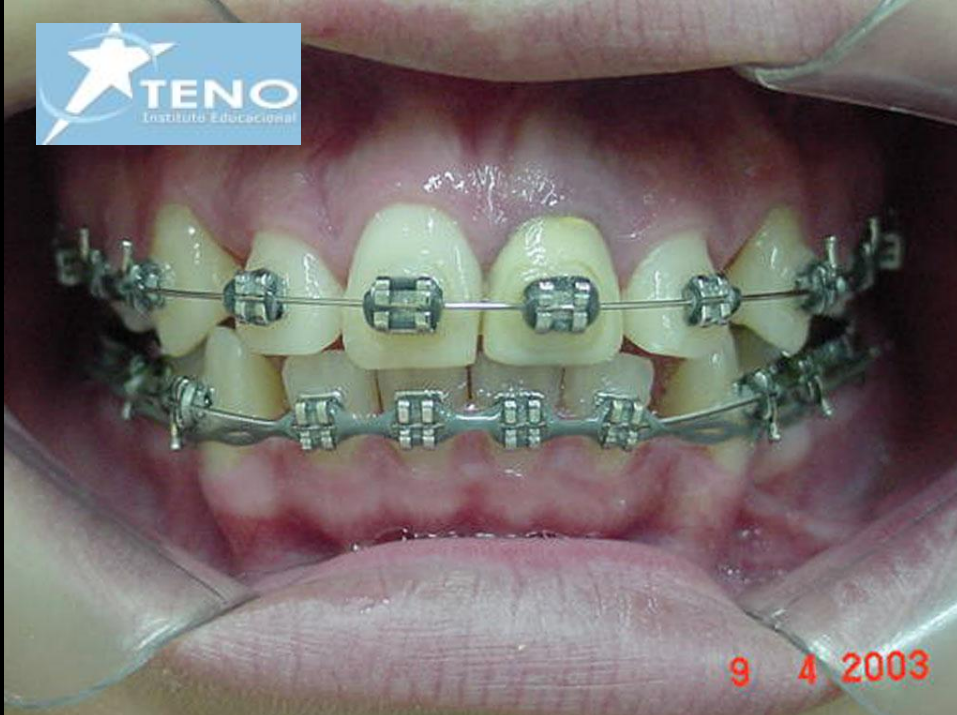

9 4 2003



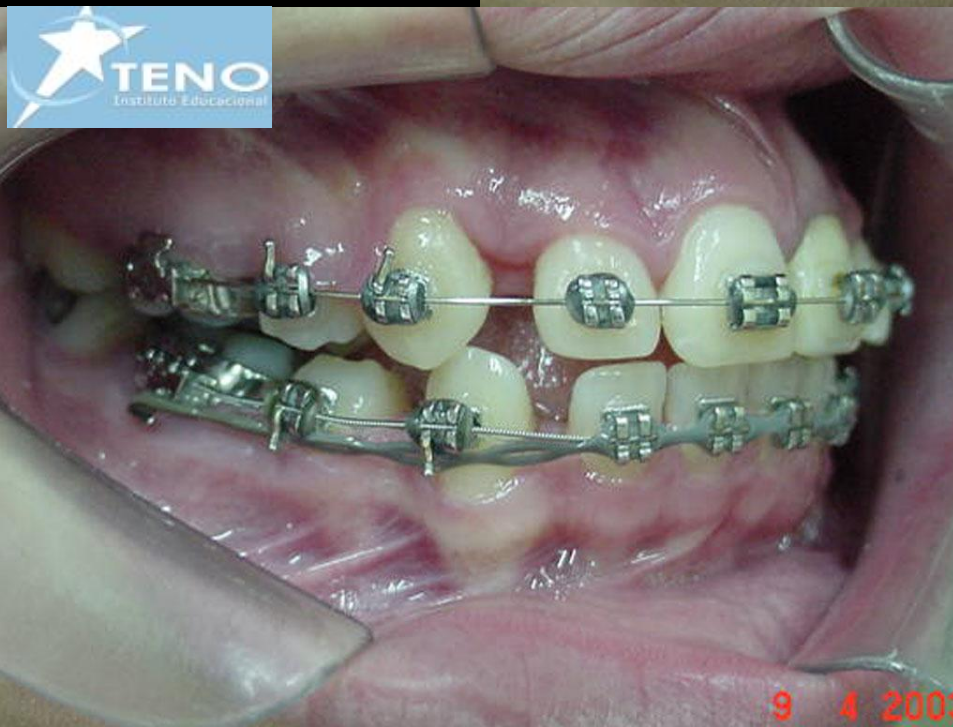

9 4 2003



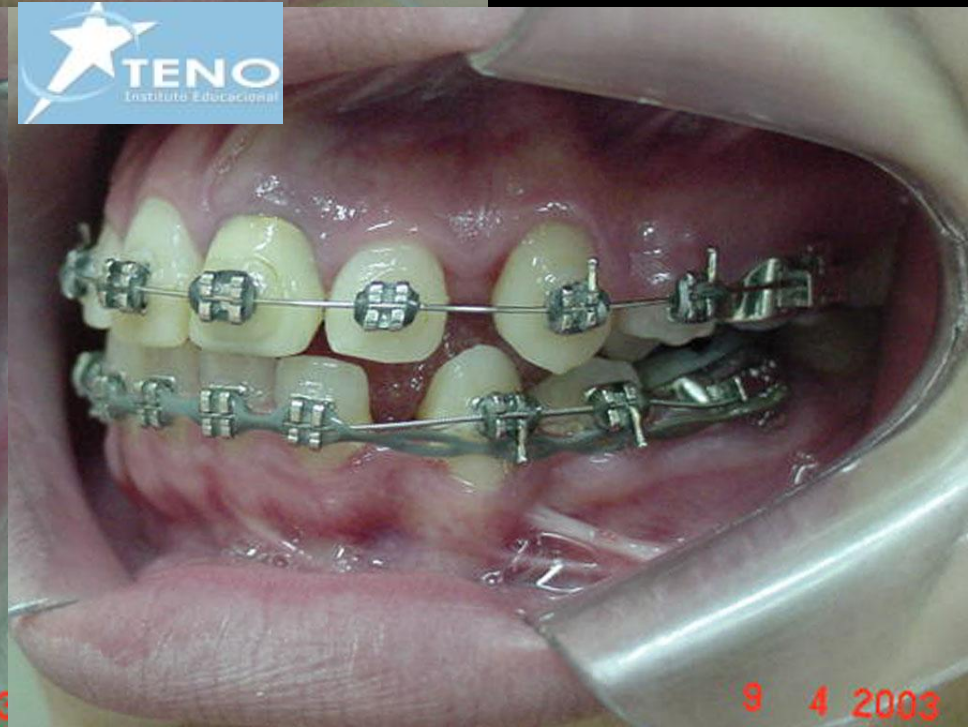

9 4 2003







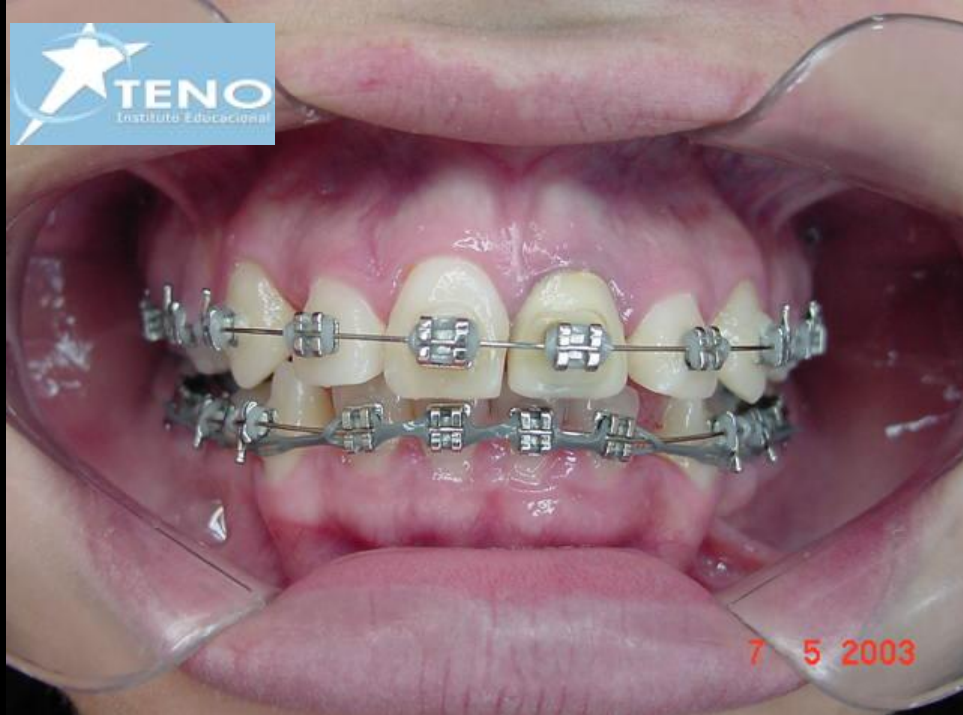

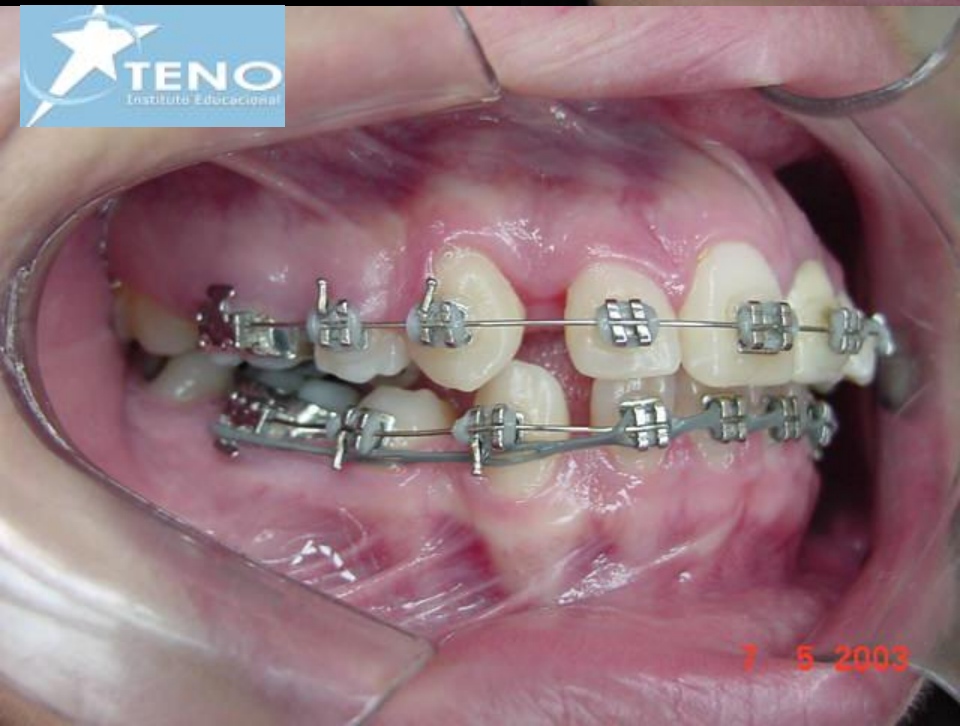

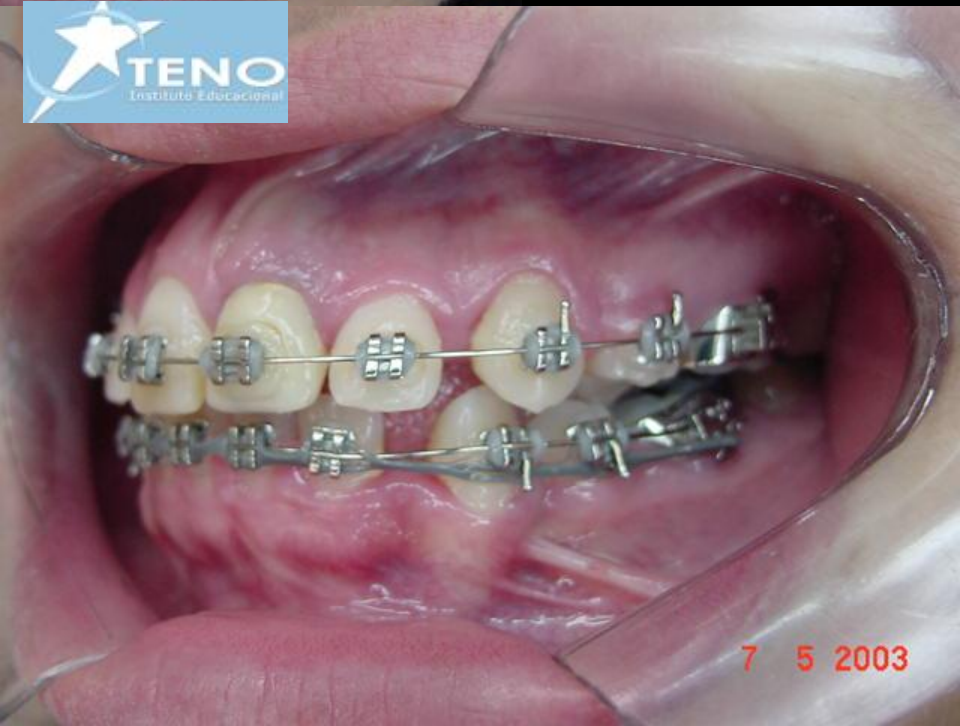

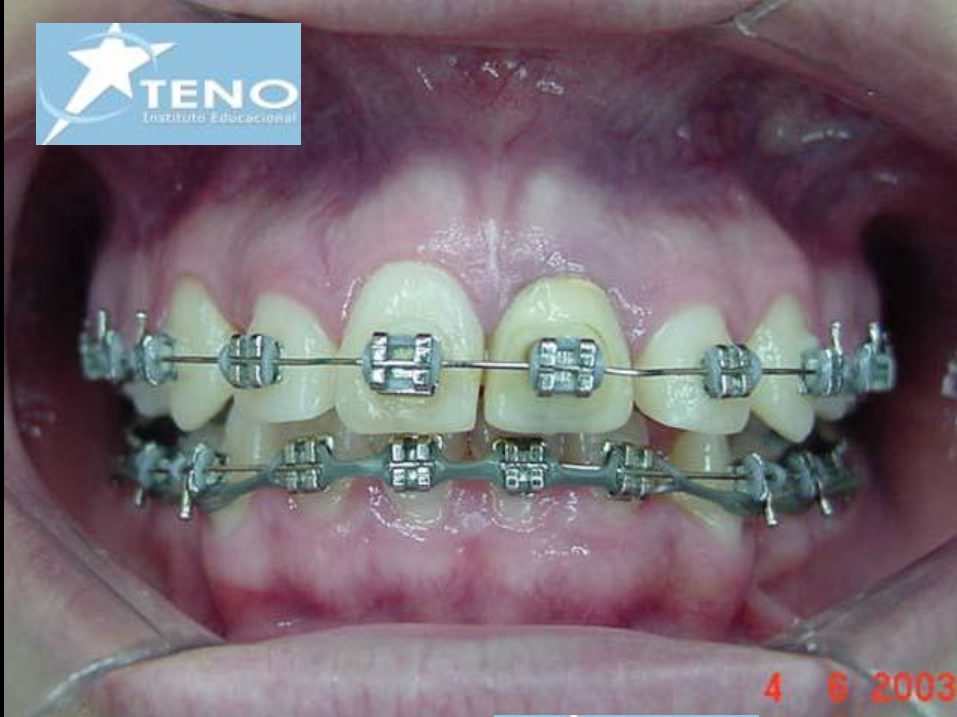

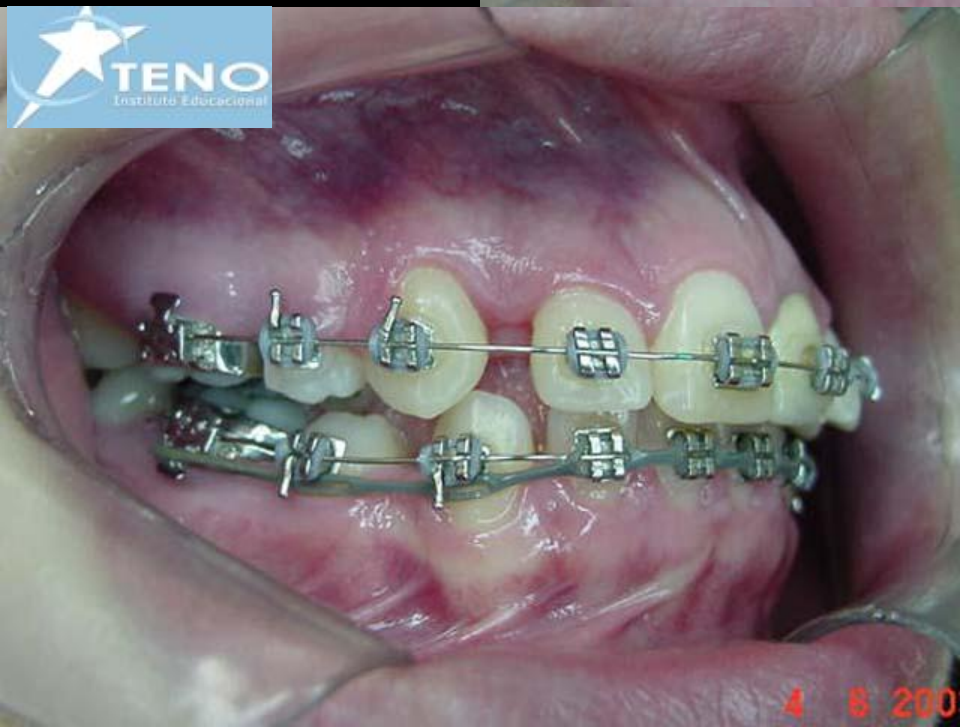

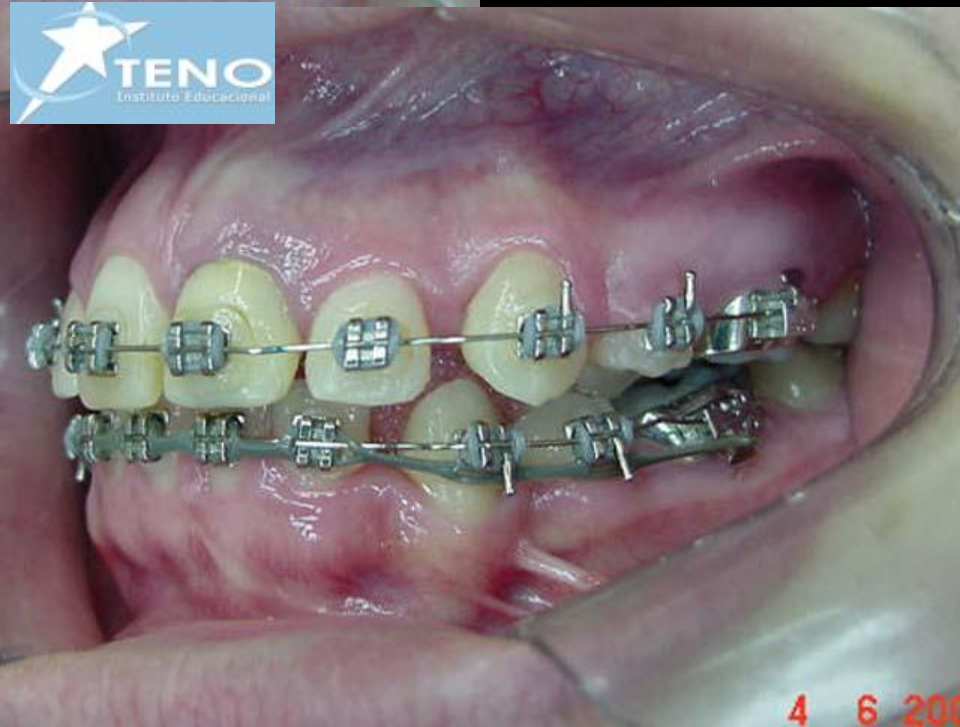

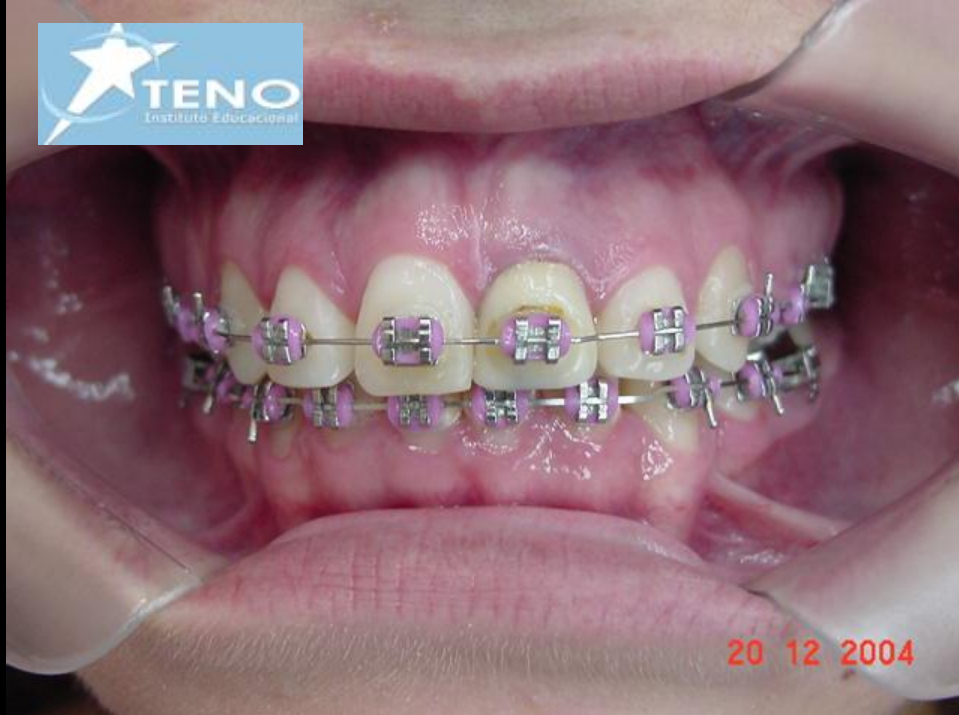

20 12 2004



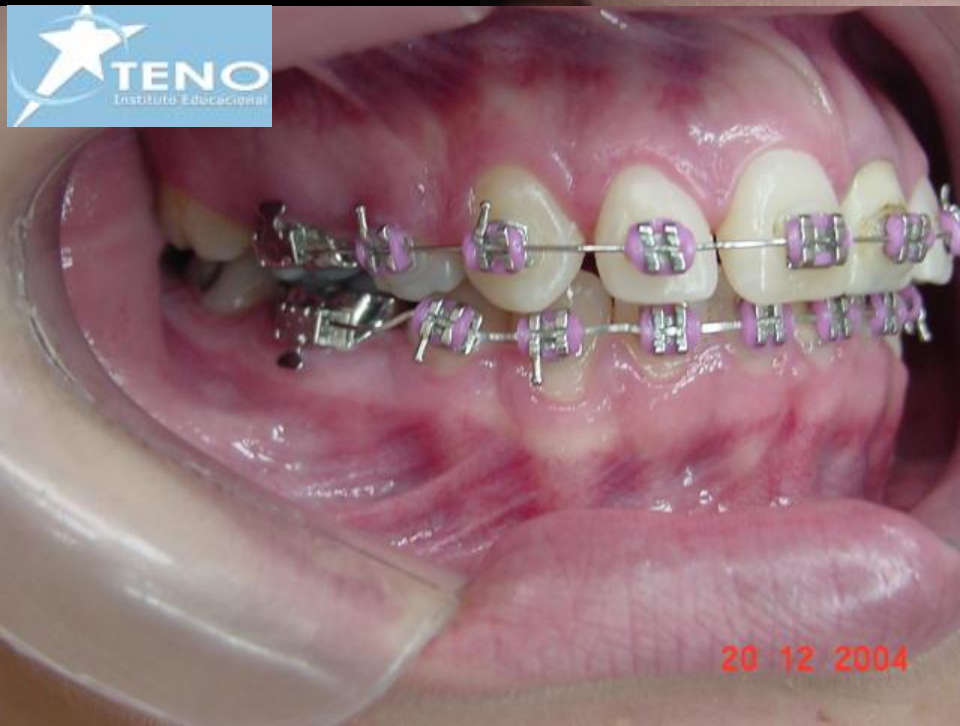

20 12 2004



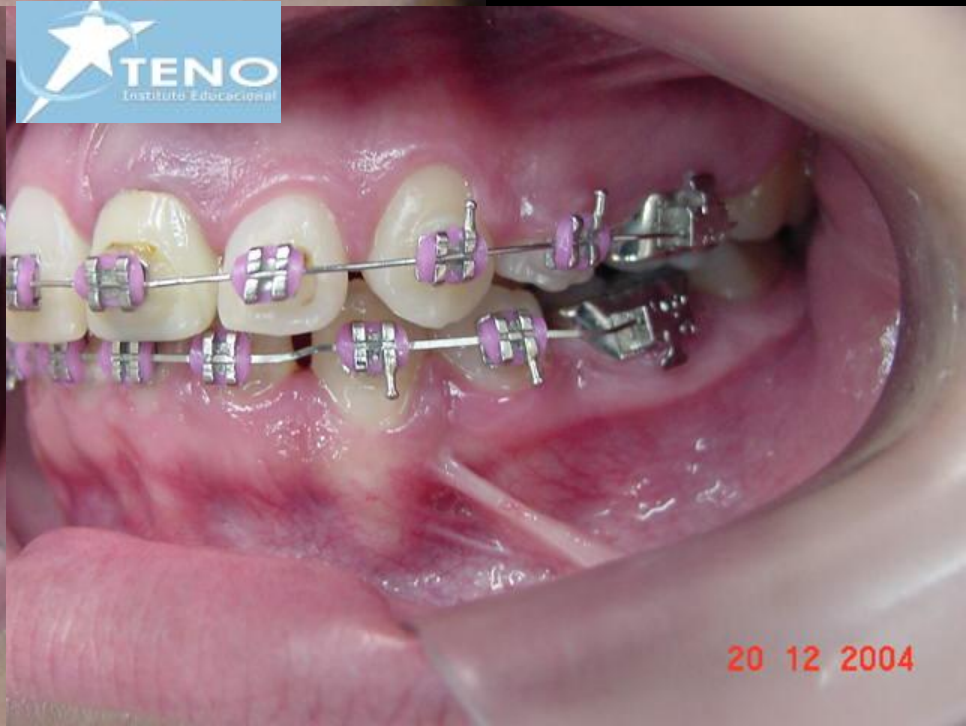

20 12 2004



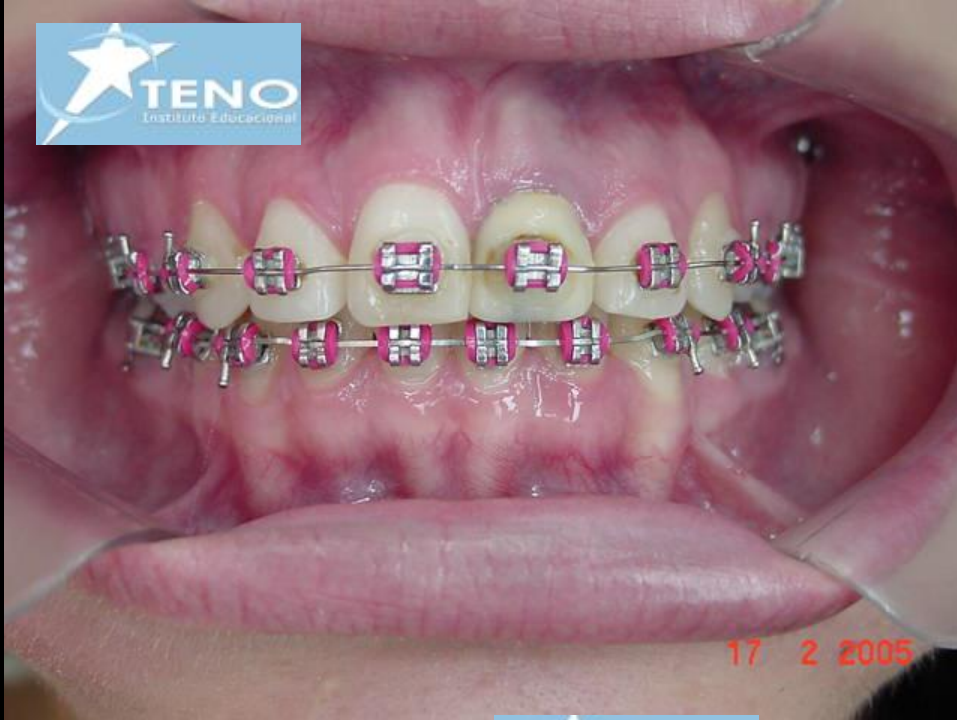

17 2 2005



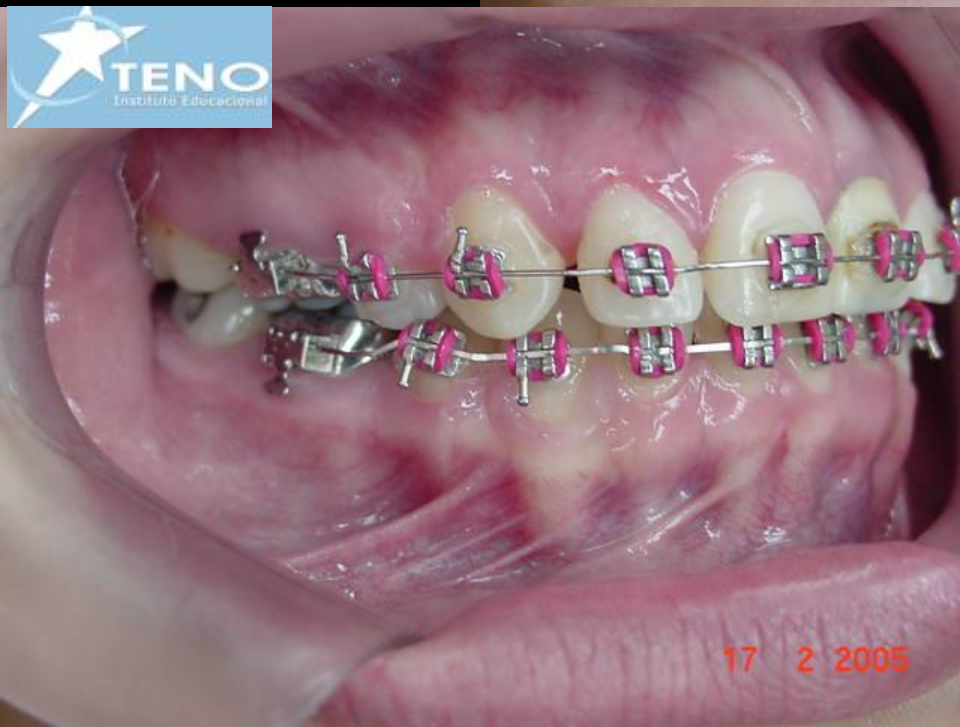

17 2 2005



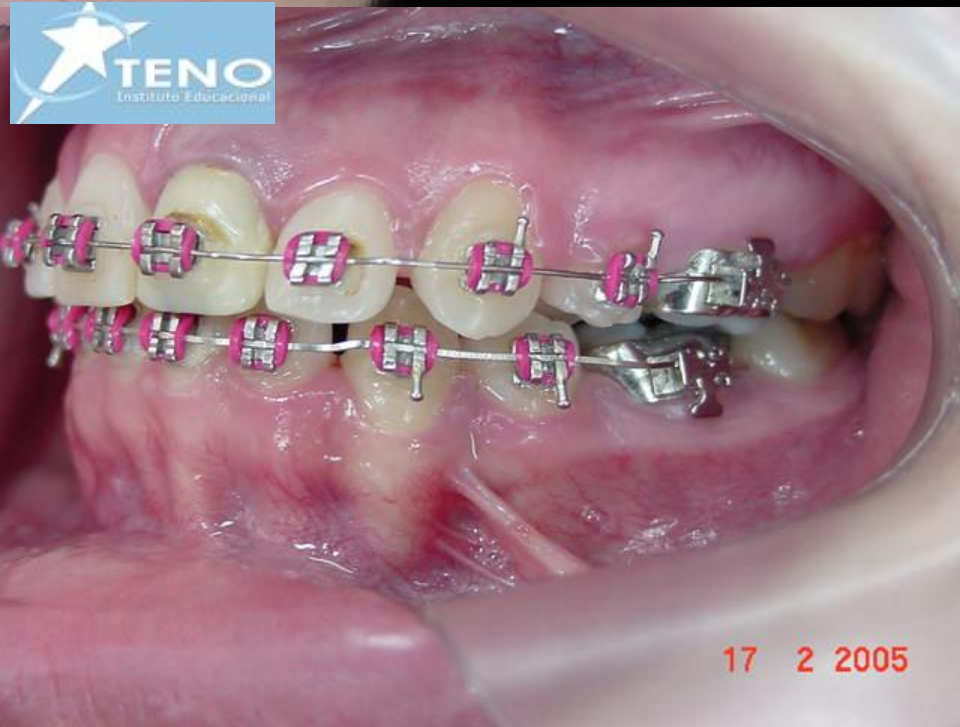

17 2 2005





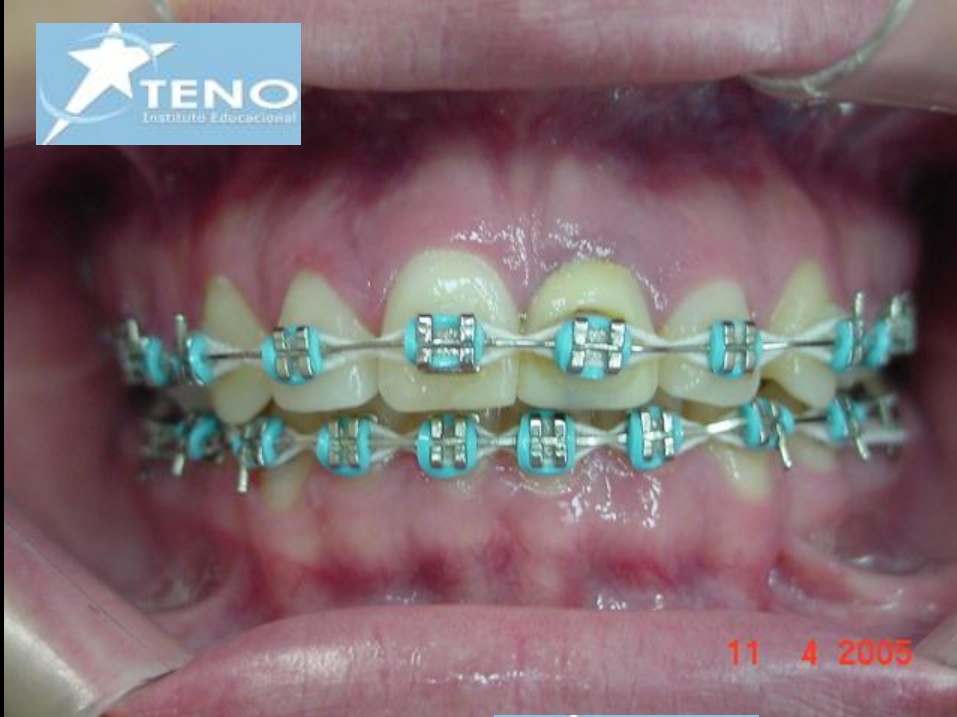

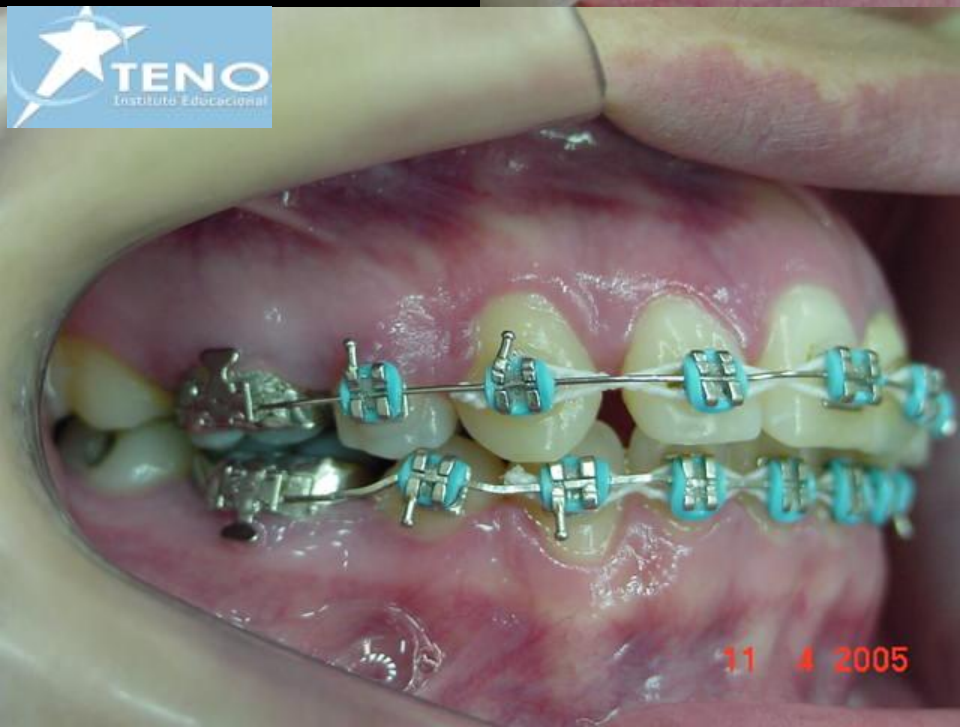

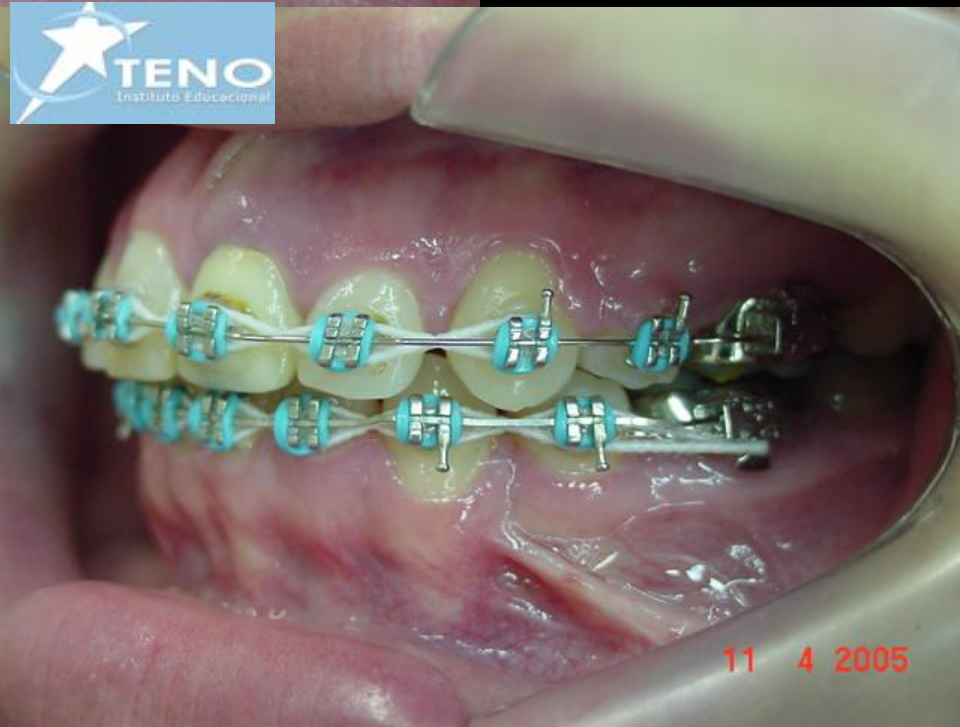

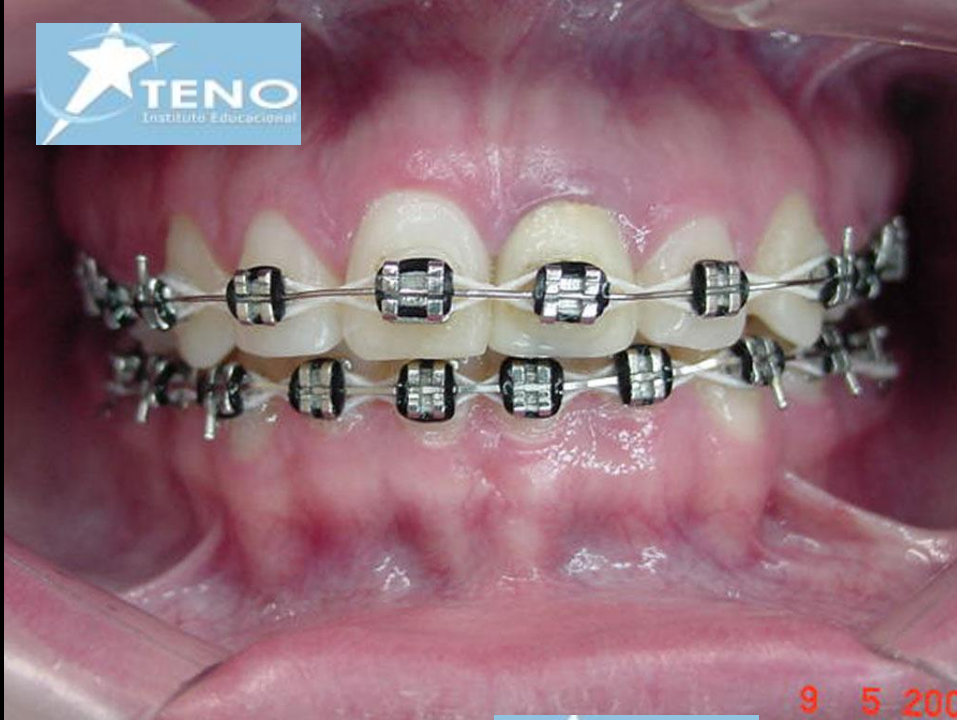

9 5 2005



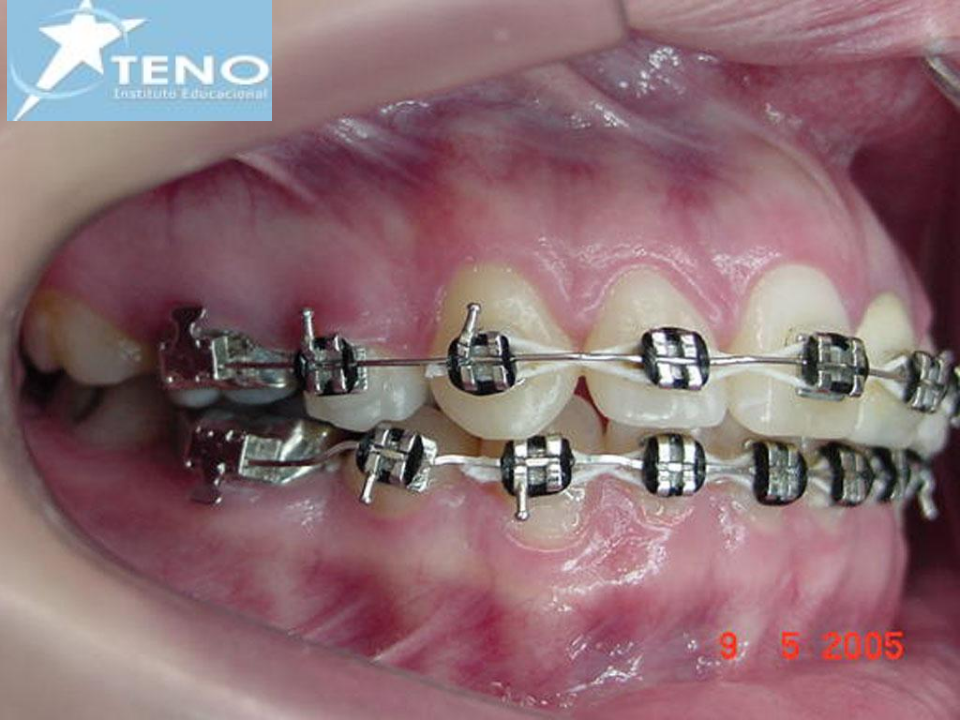

9 5 2005



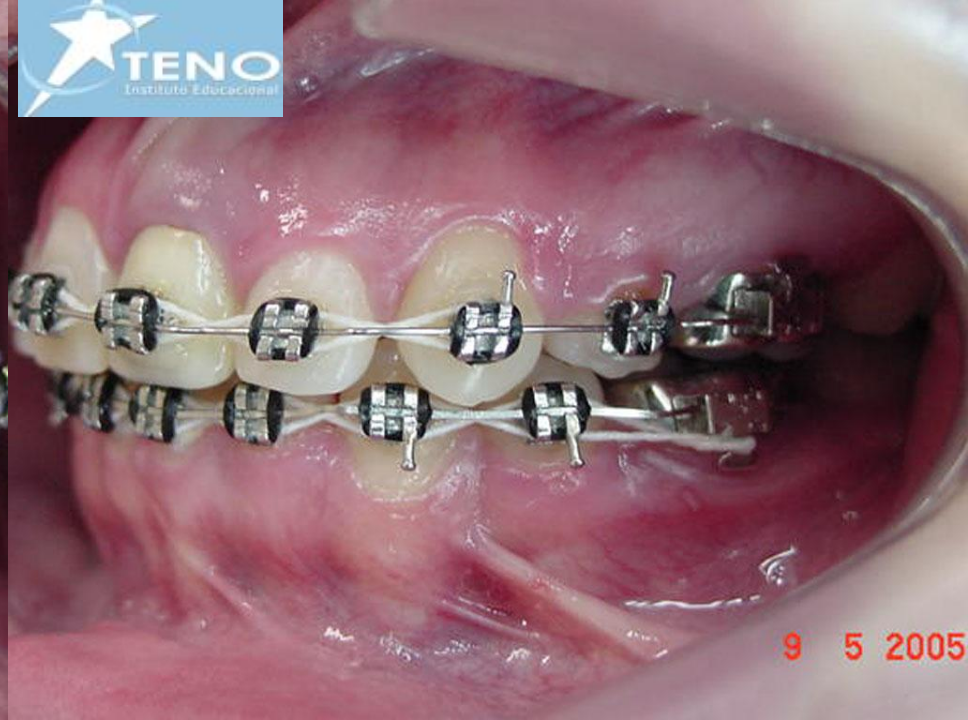

9 5 2005



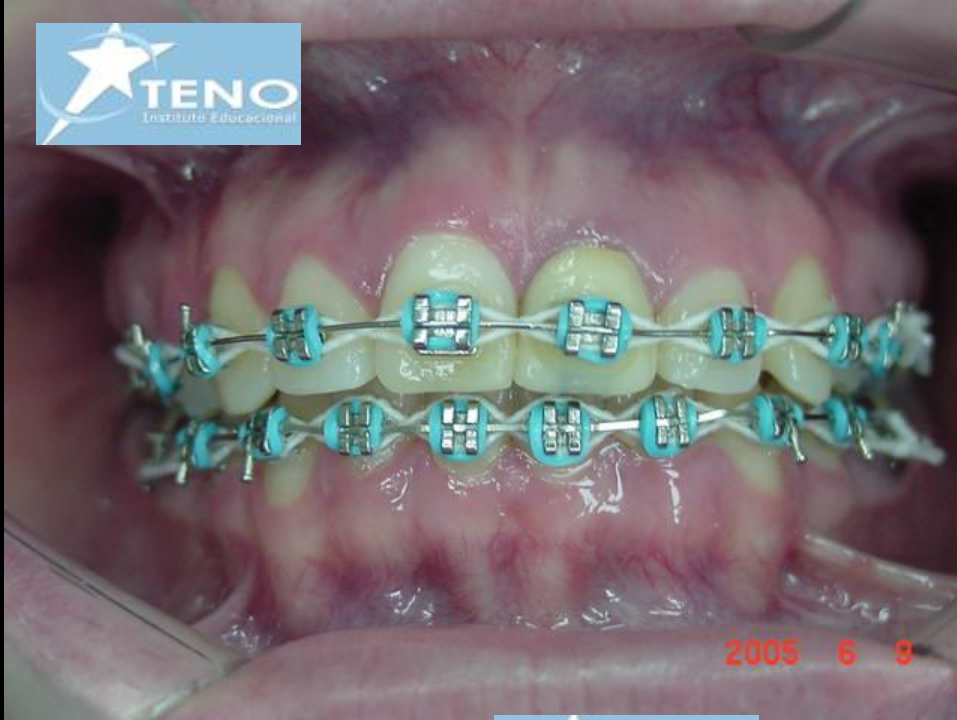

2005 6 9



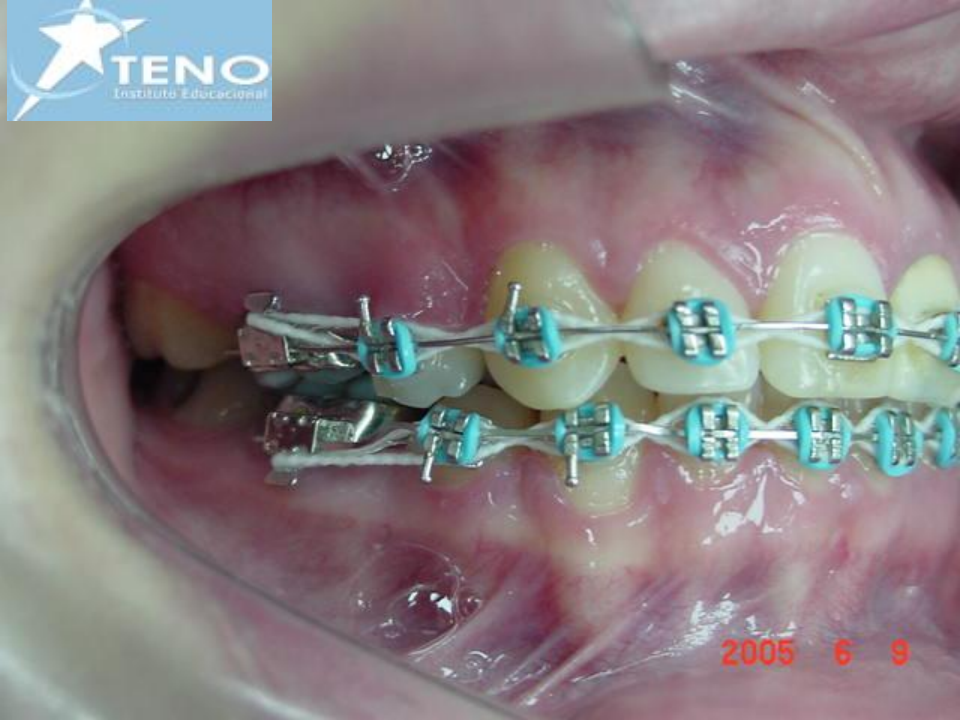

2005 6 9



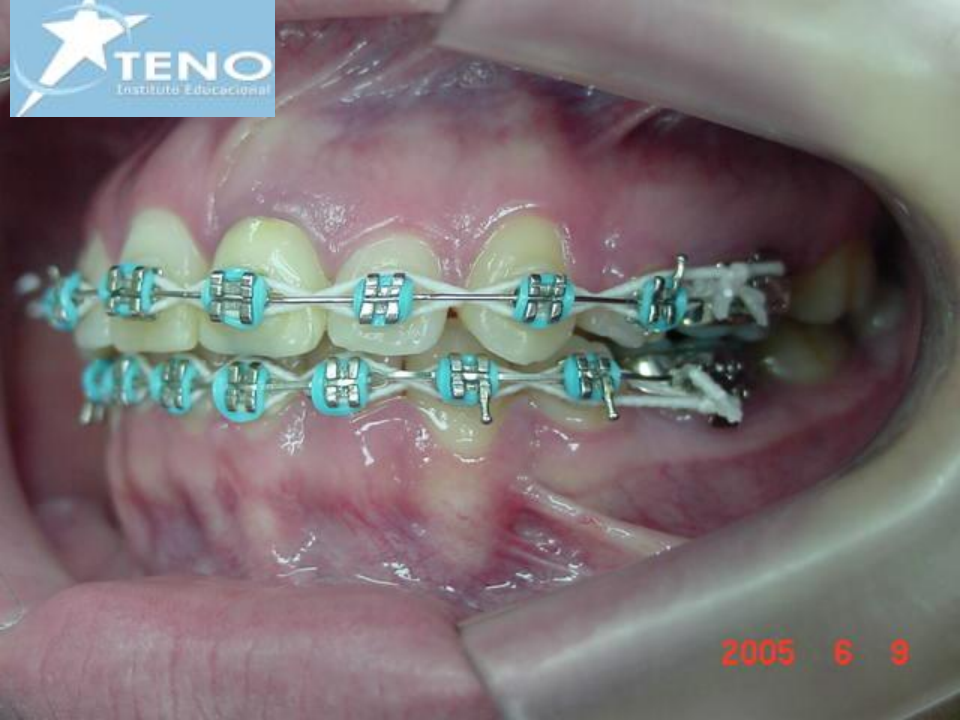

2005 6 9







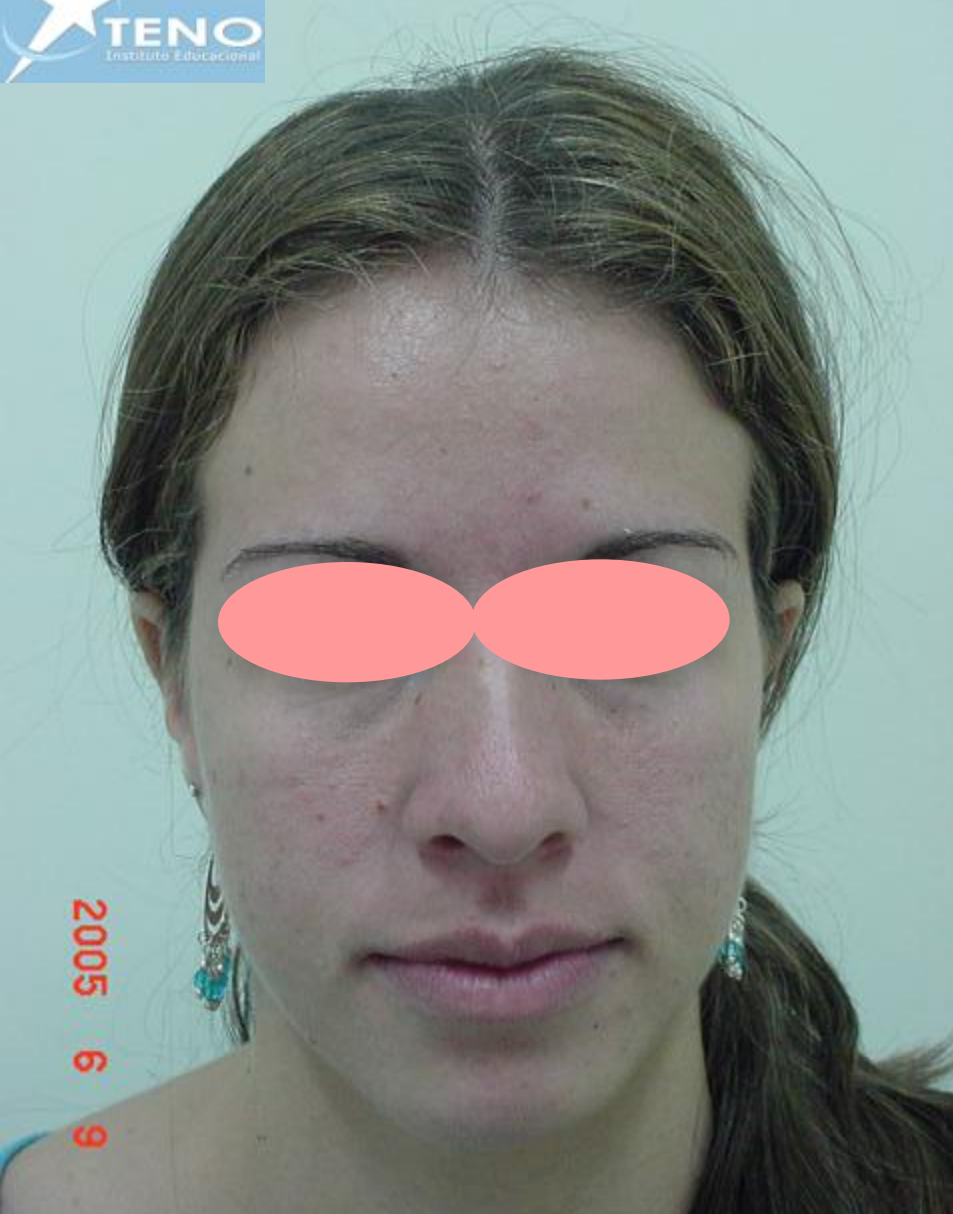

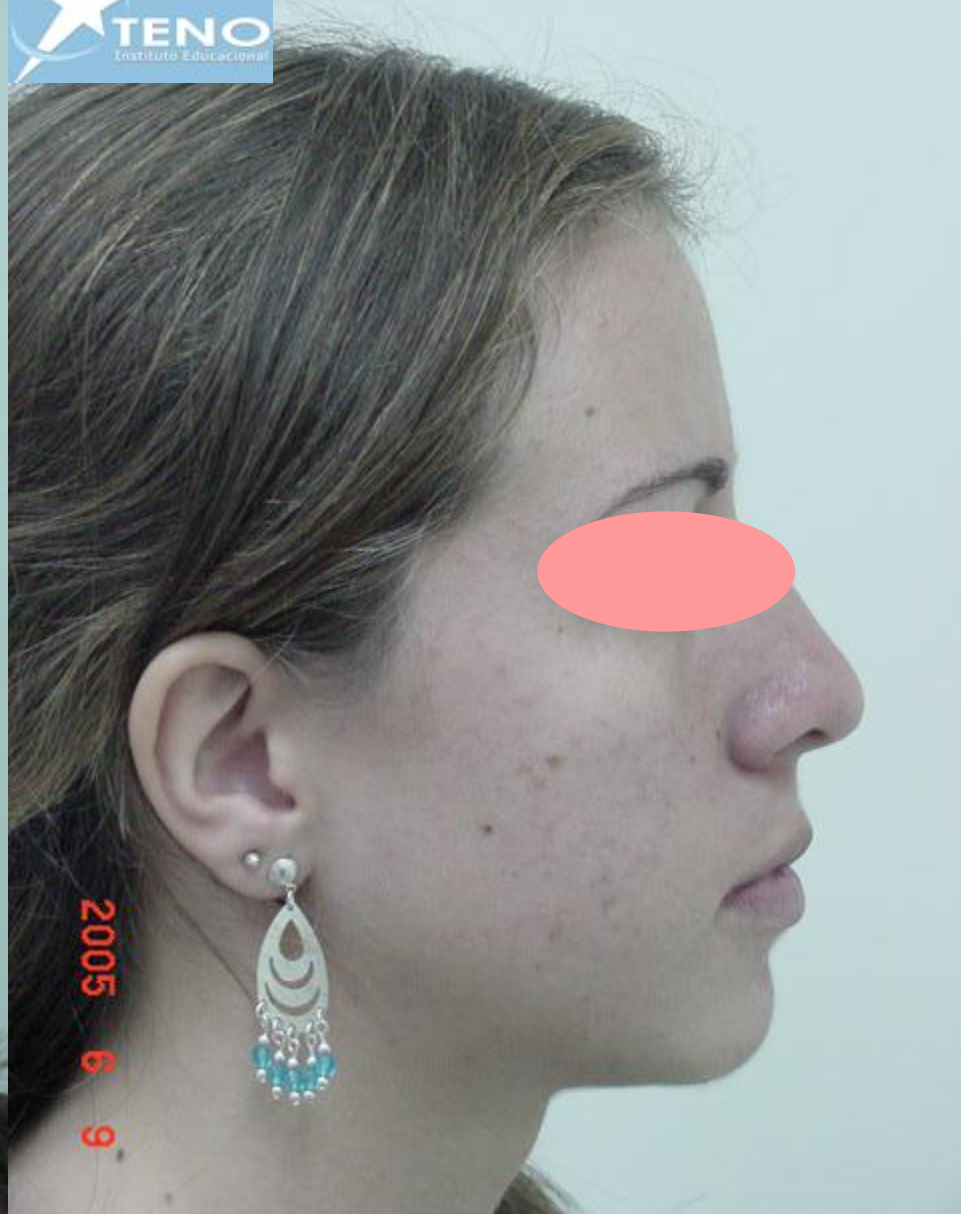

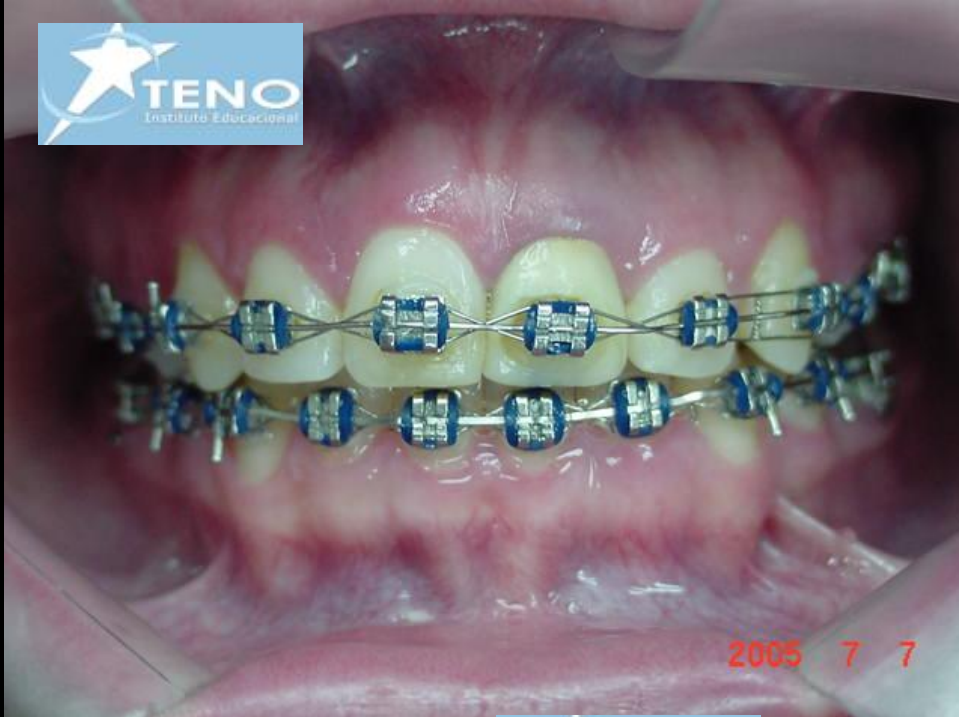

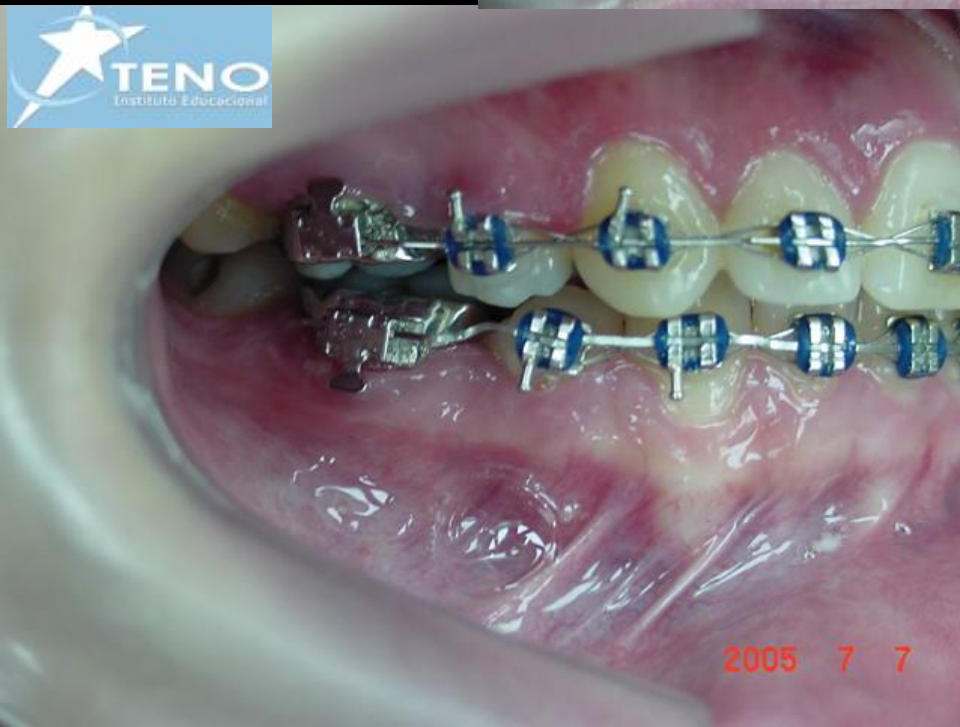

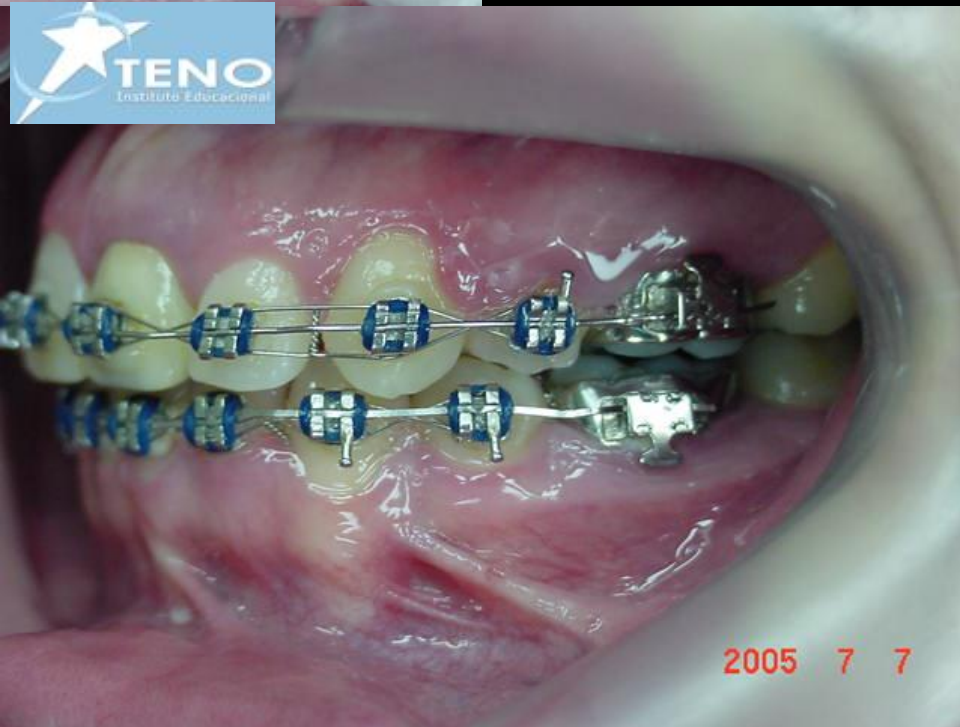

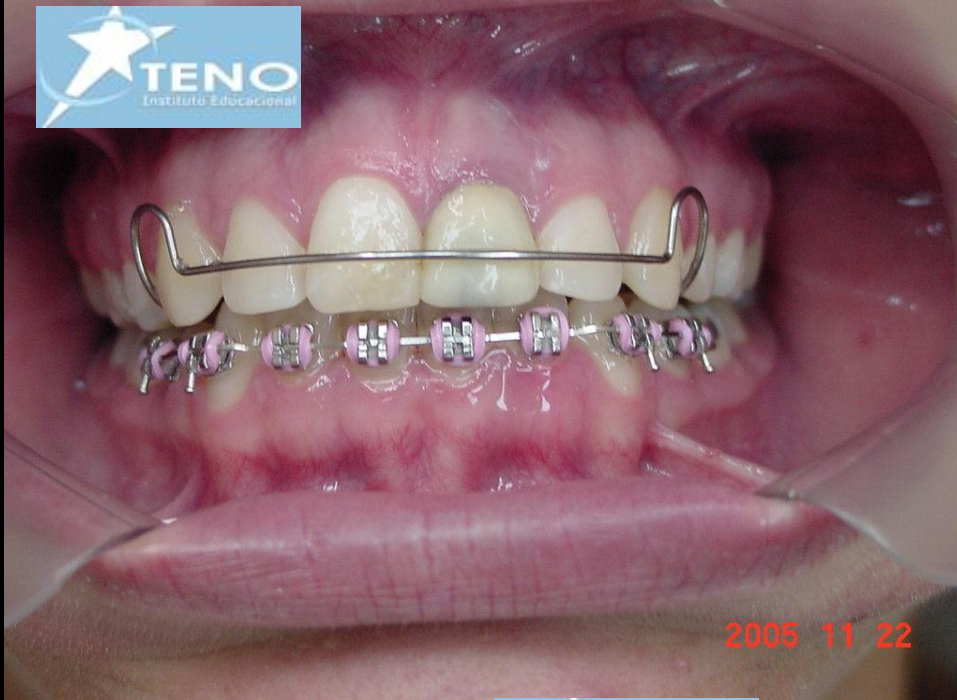

2005 11 22



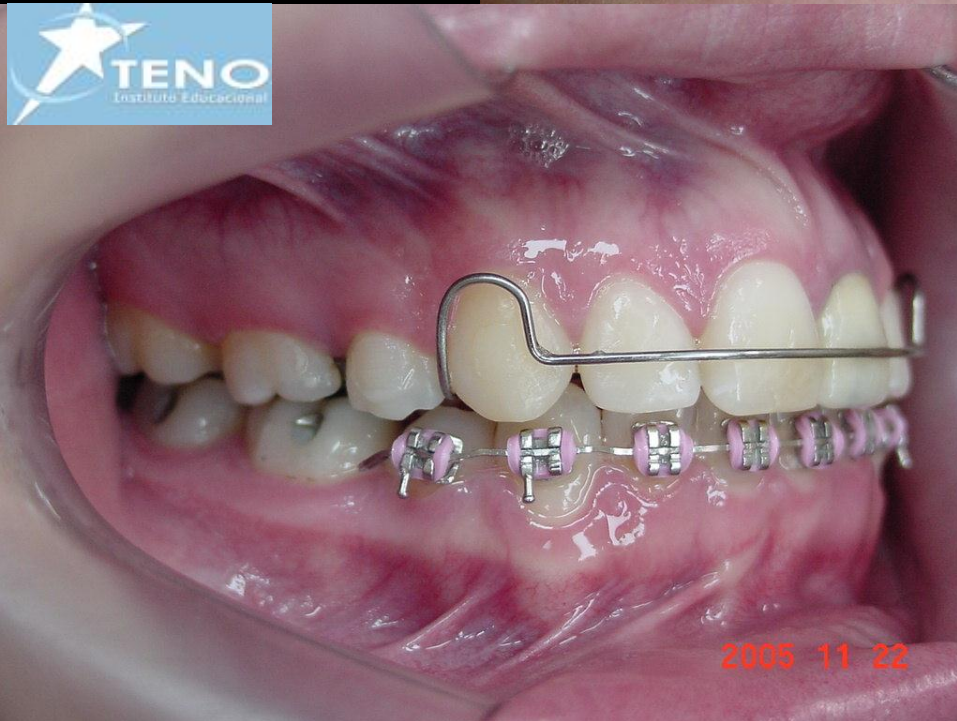

2005 11 22



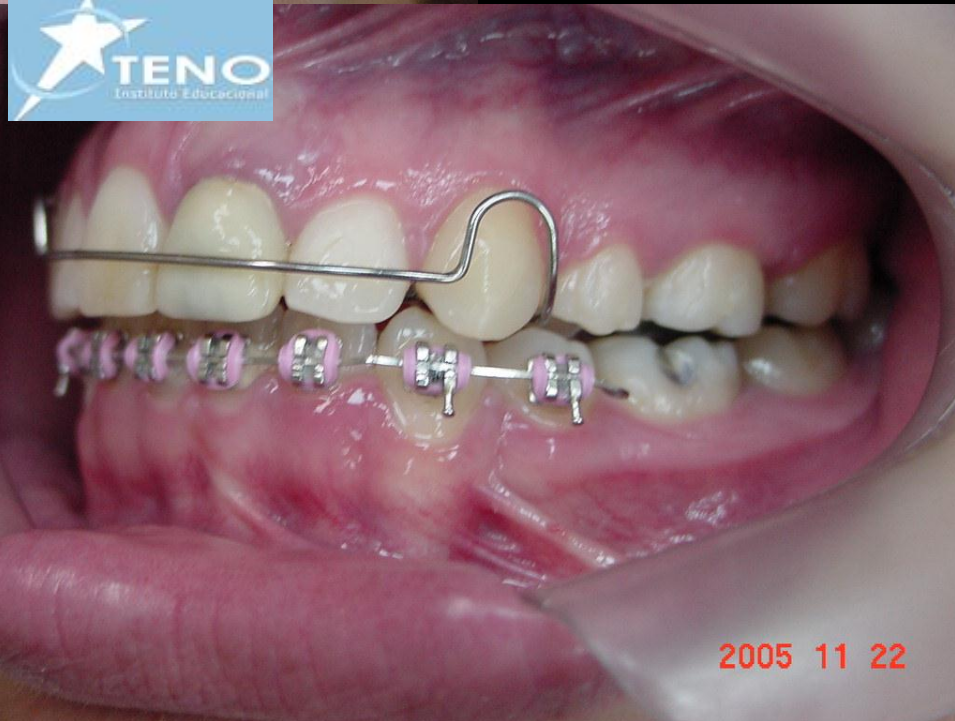

2005 11 22



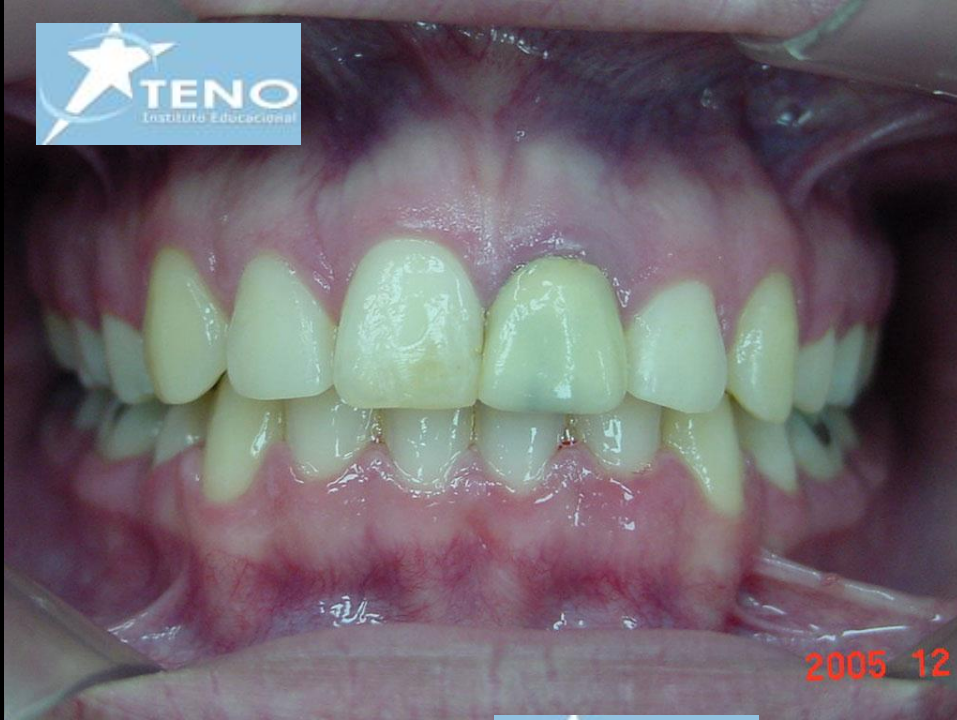

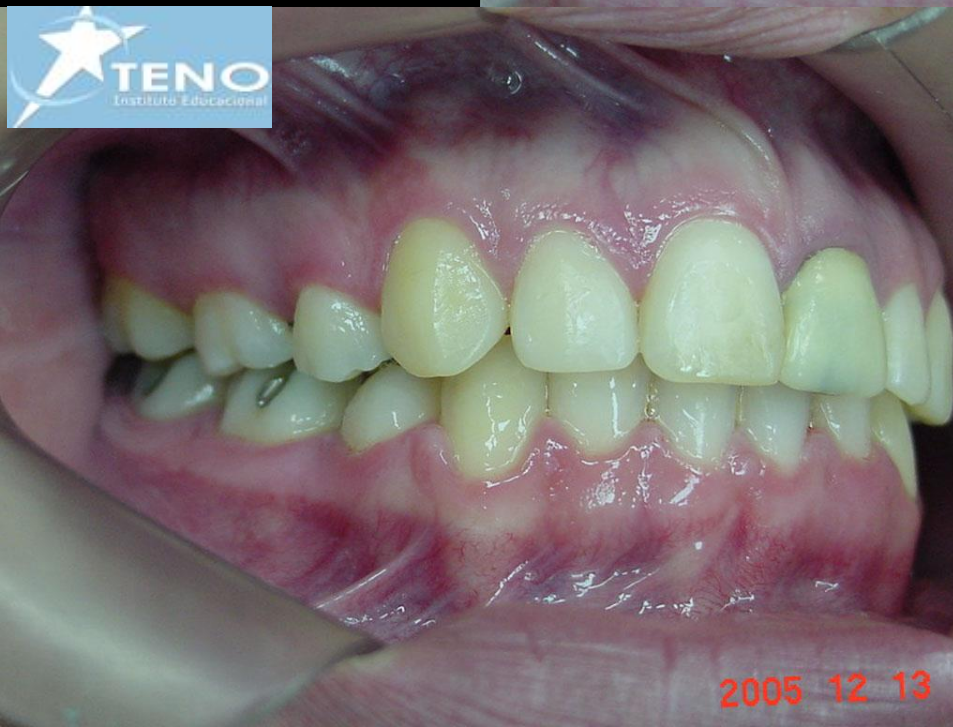

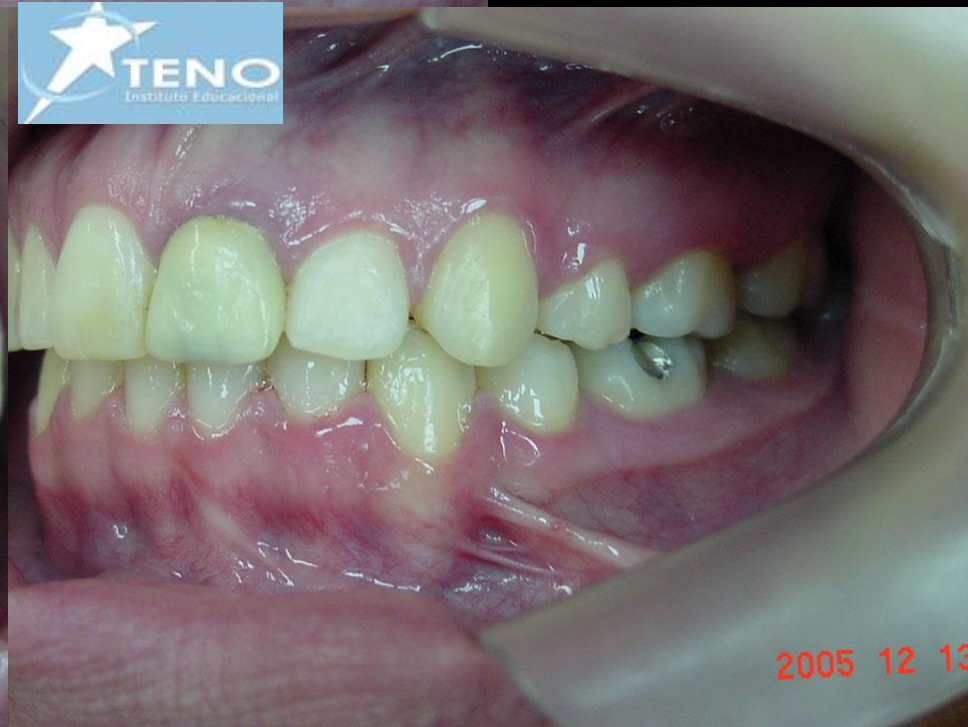

23.03.2008





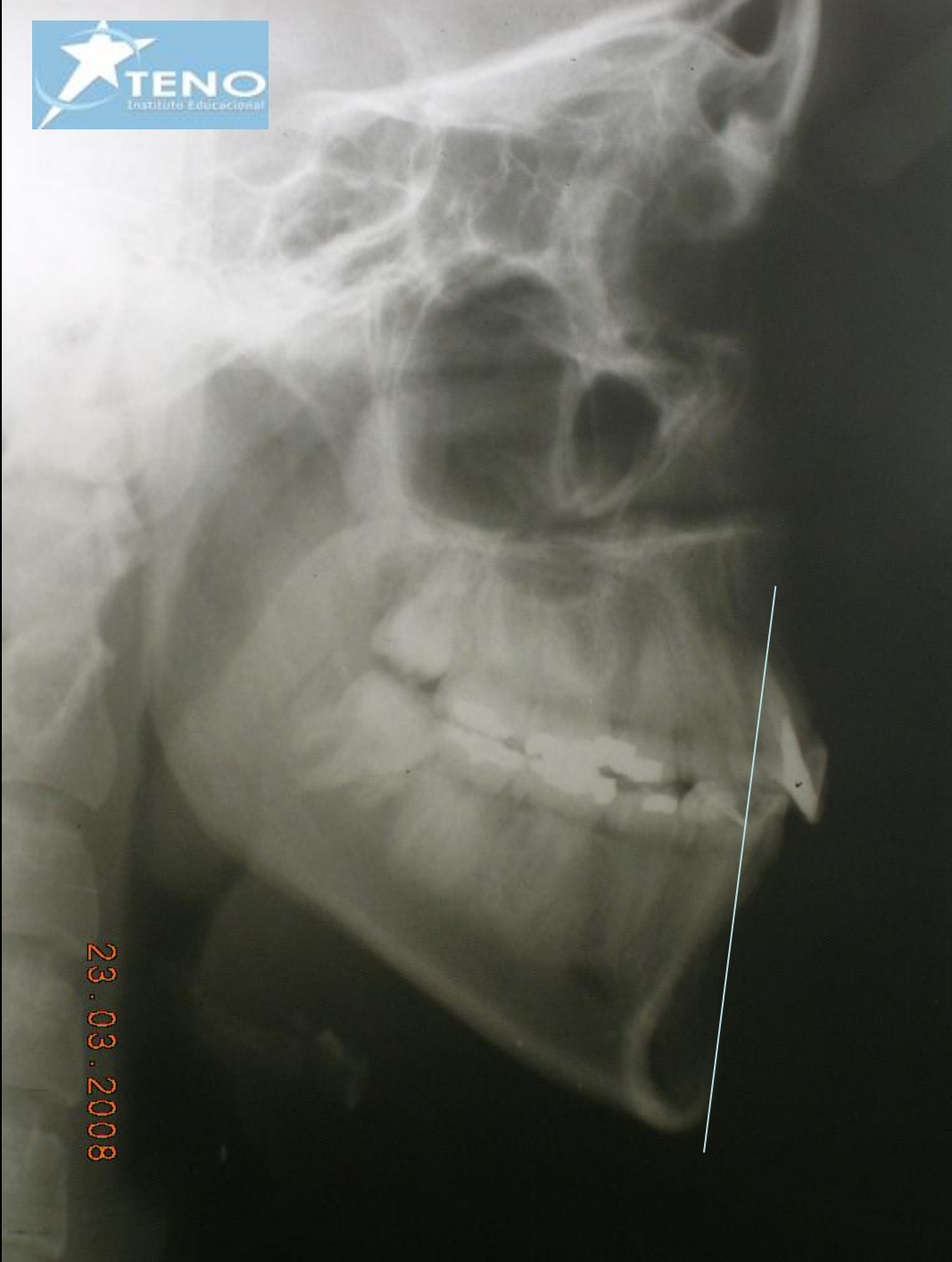

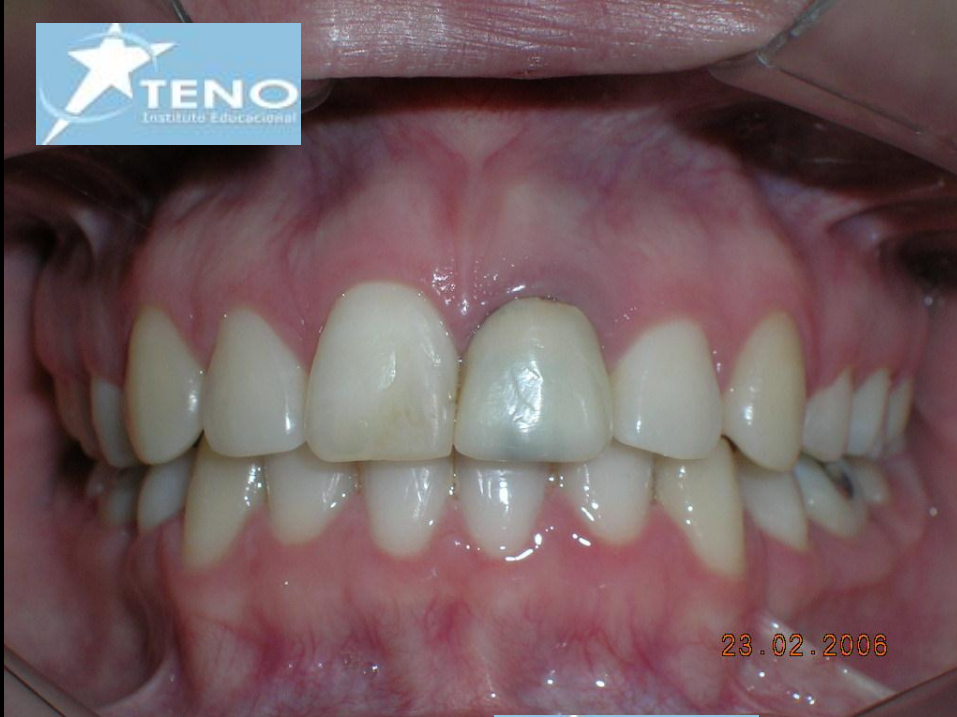

23.02.2006



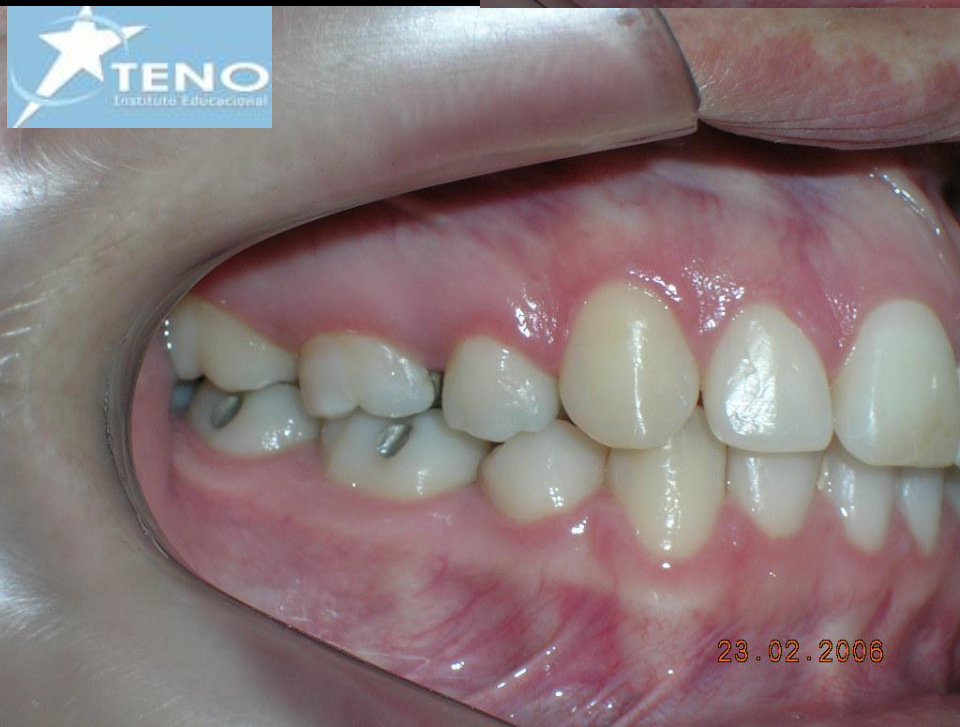

23.02.2006







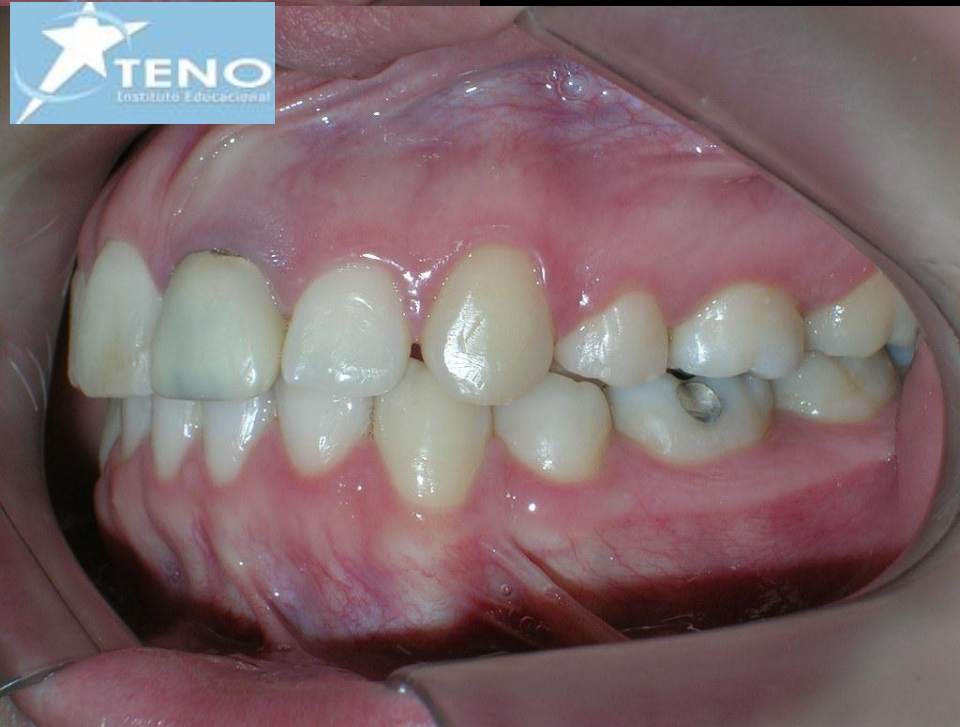

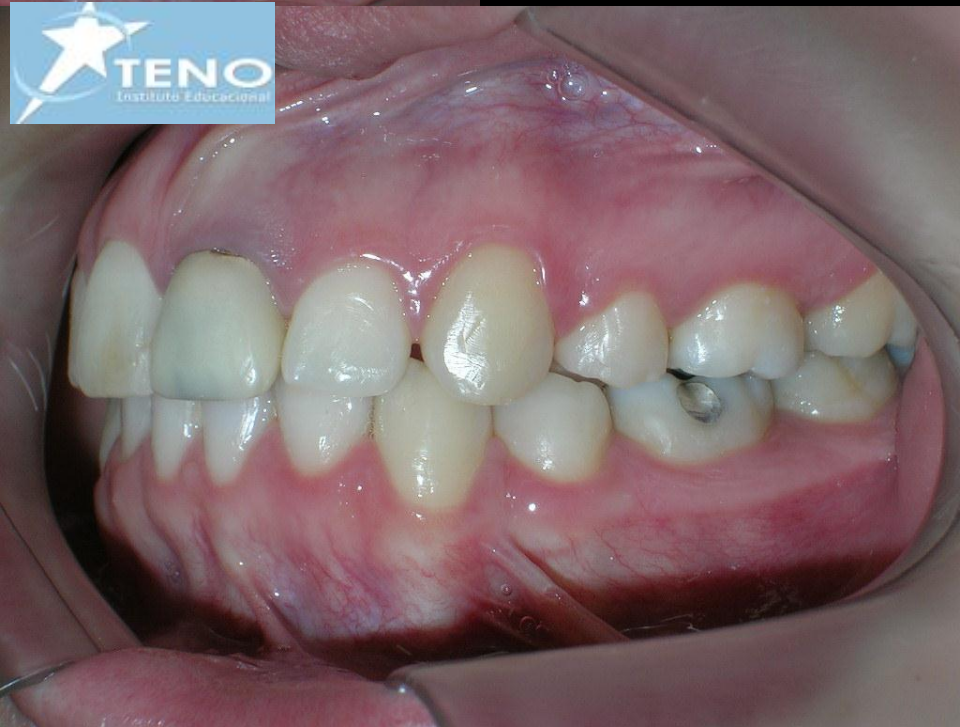

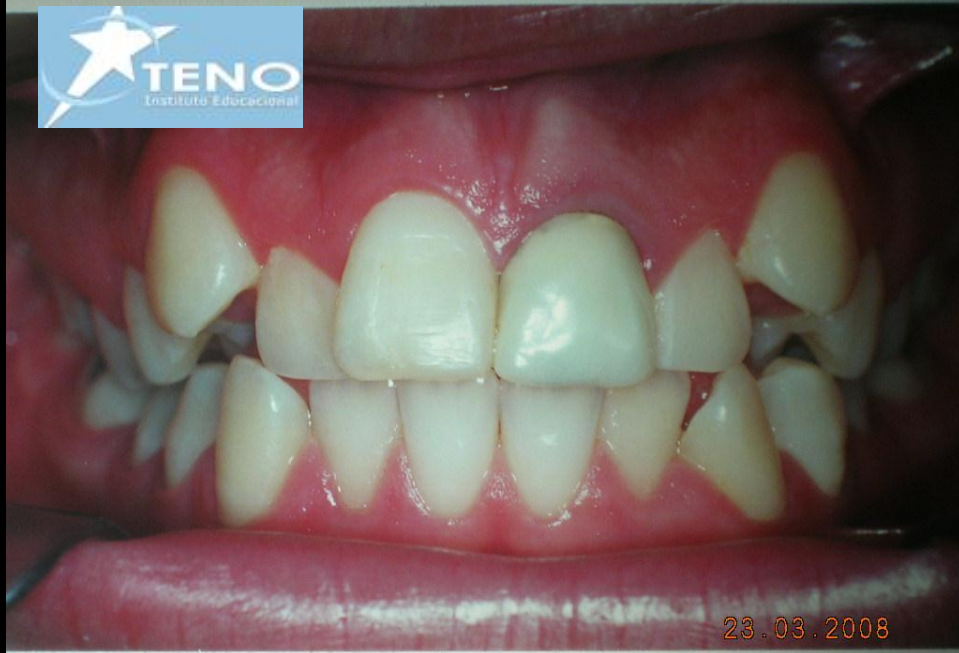

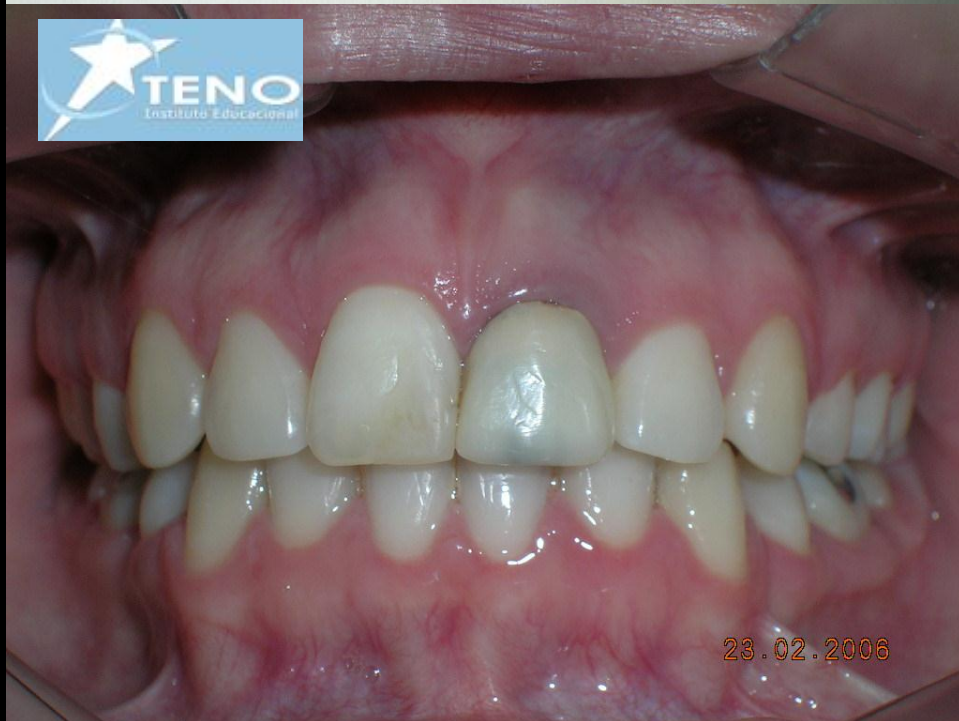

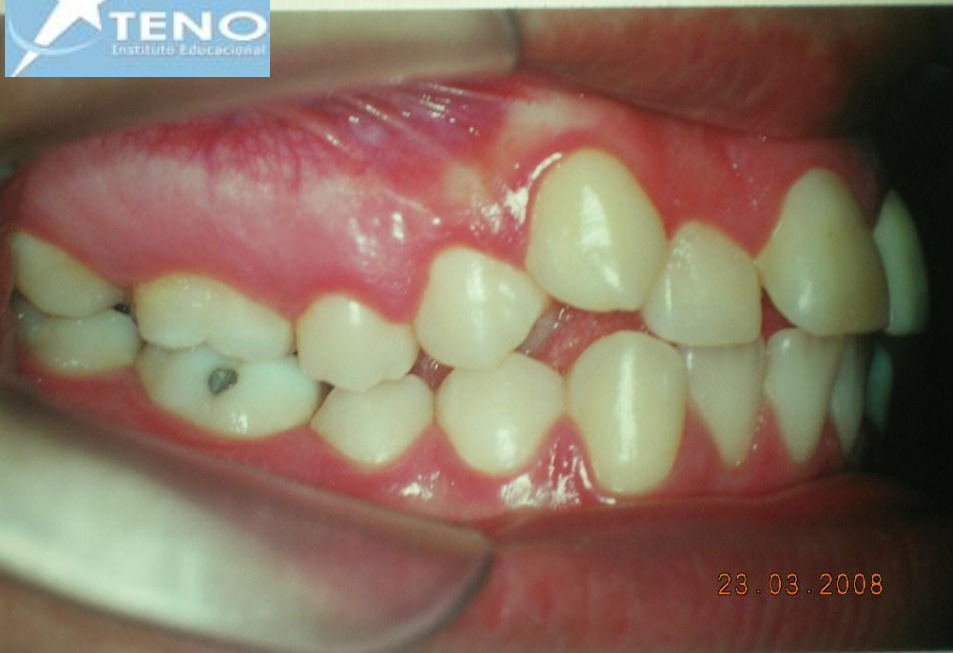

23.03.2008



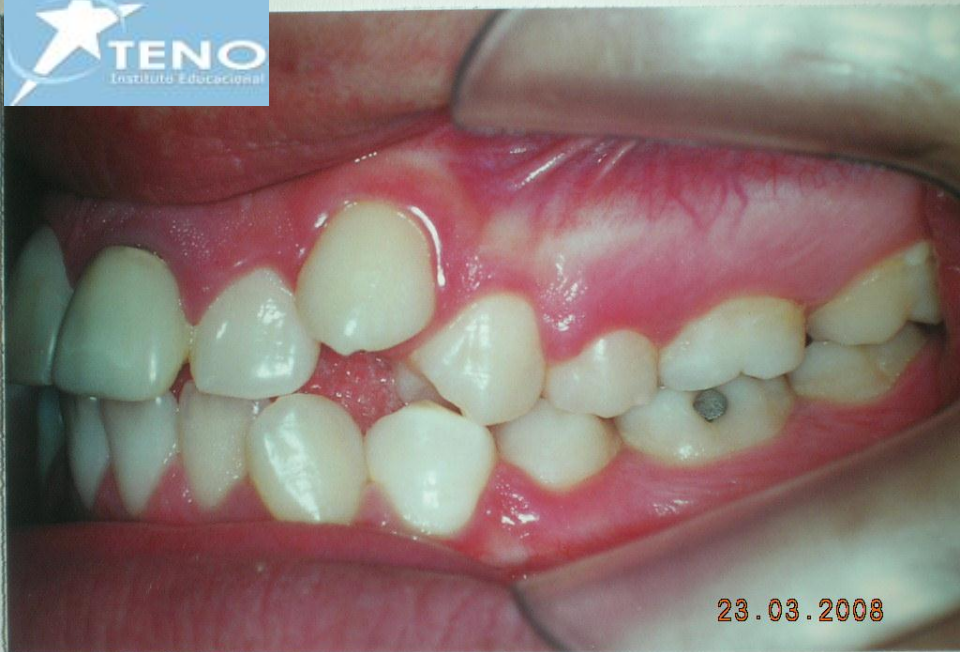

23.03.2008



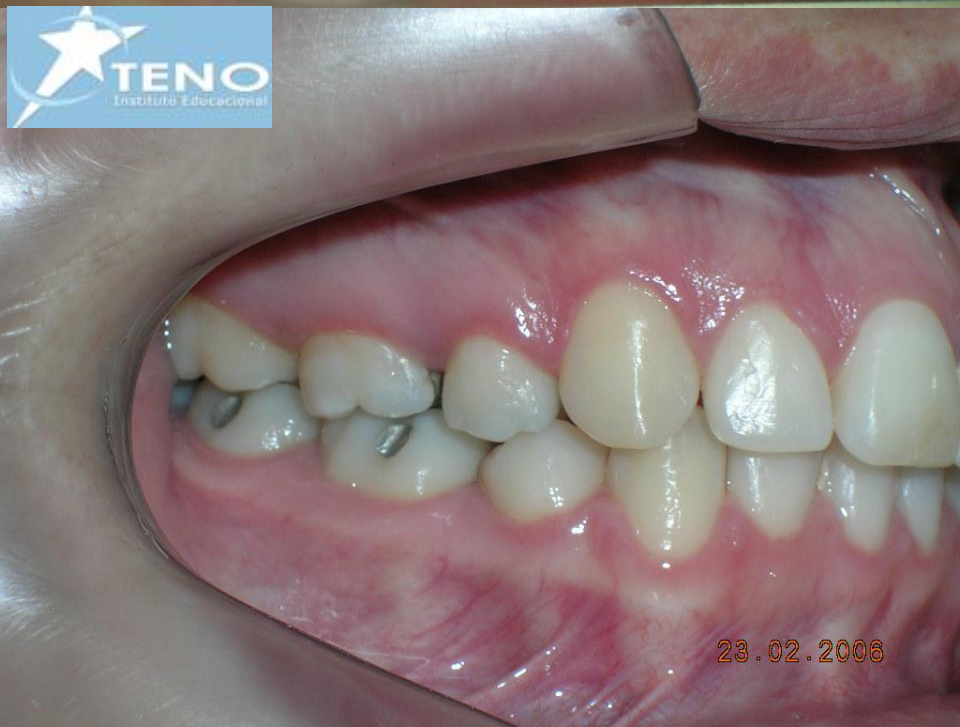

23.02.2006

